

専門医試験 提出症例視覚資料

- ◆ 症例番号 10 : 初診時 34才、女性
- ◆ 初診時: 2007年 11月 9日
- ◆ メインテナンス時: 2010年 8月 7日
- ◆ 歯周外科手術:
 - ① 部位: 上顎右側中切歯、上顎左側中切歯(11, 21歯)
(術式: 歯肉剥離搔爬術、歯肉弁根尖側移動術)

症例番号: 10

申請者氏名: 川里 邦夫

症例番号:10 口腔内写真

初診時: 2007年 11月 9日



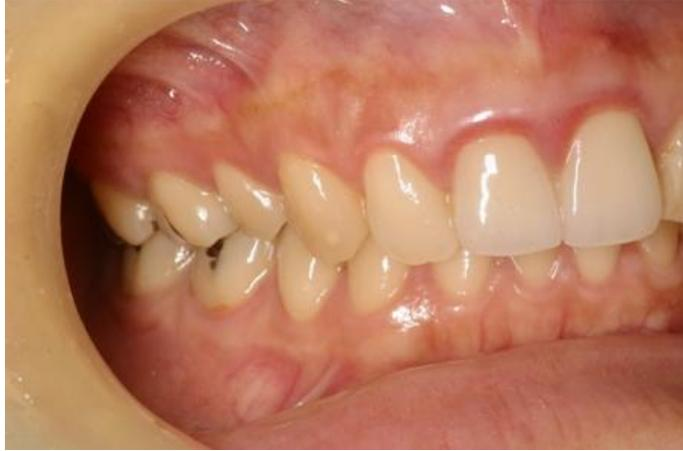

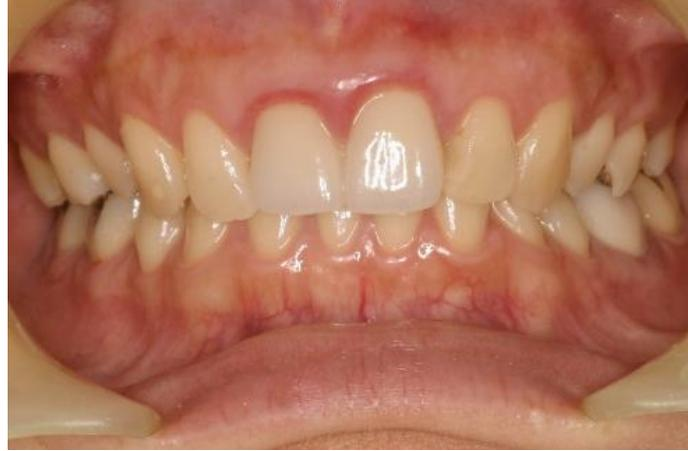

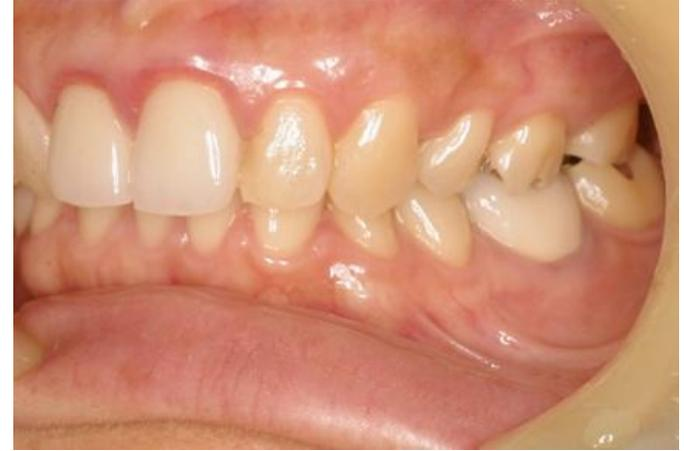

メンテナンス時:2010年 8月 7日



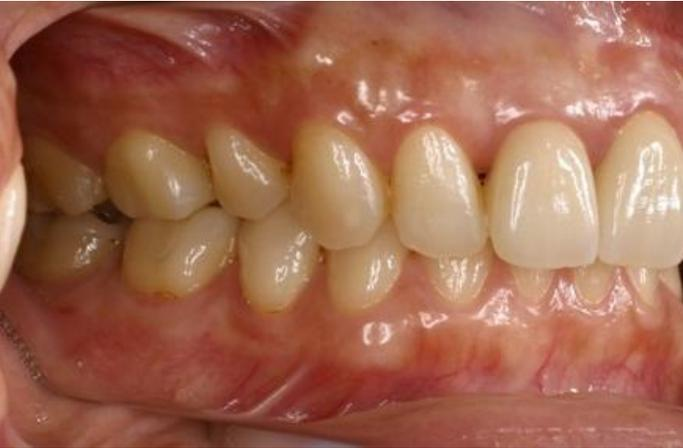

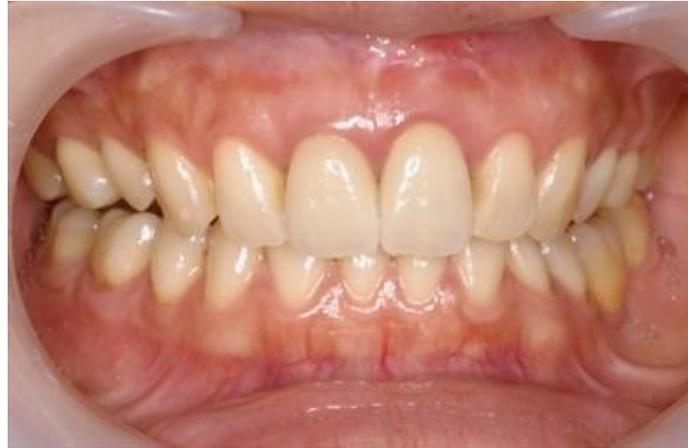

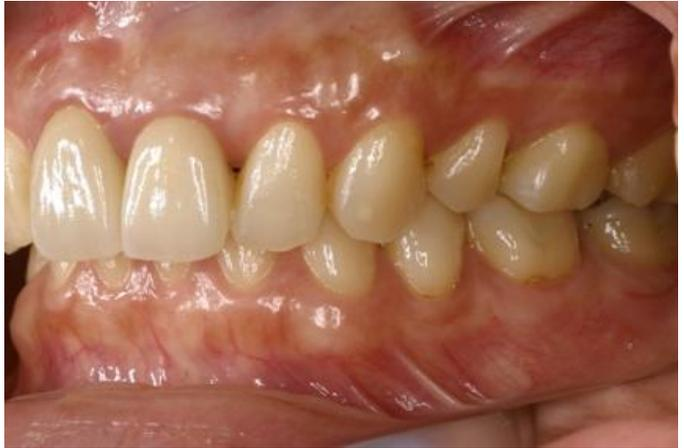

症例番号:10 申請者氏名:川里 邦夫

症例番号:10 口腔内写真・咬合面

初診時:
2007年
11月
9日



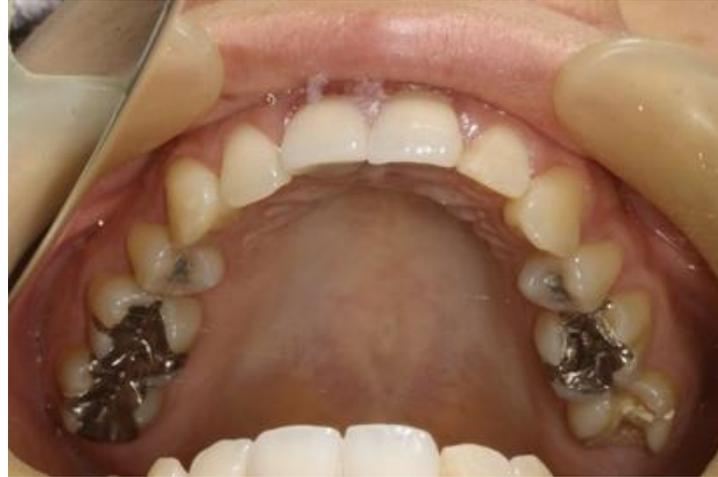

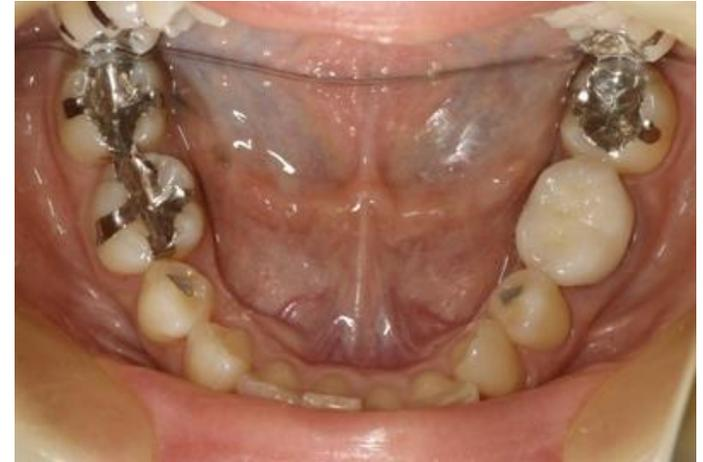

メンテナンス時:
2010年
8月
7日



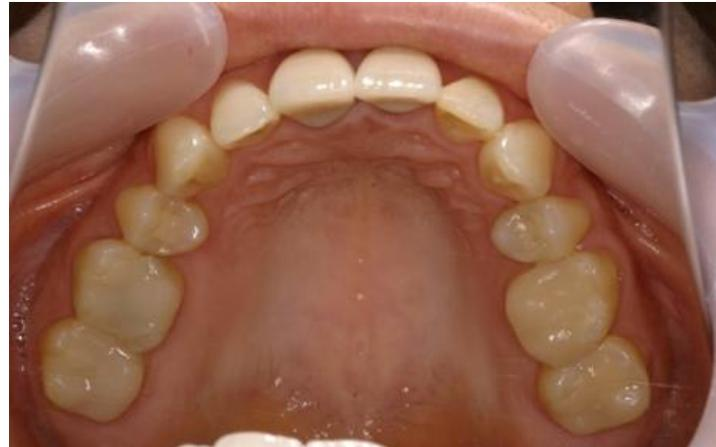

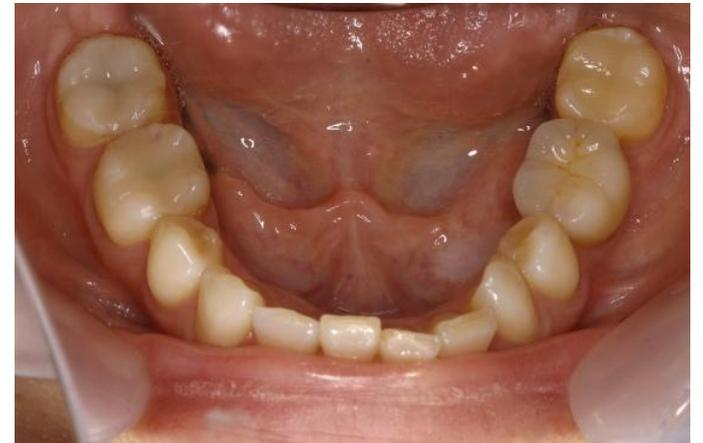

症例番号:10 申請者氏名:川里 邦夫



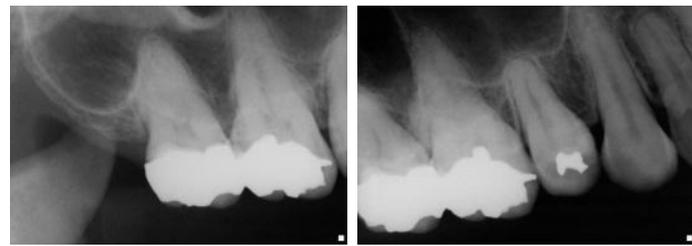

症例番号:10 X線写真



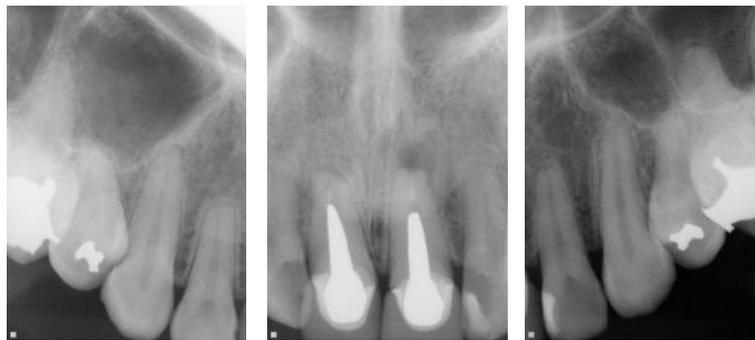

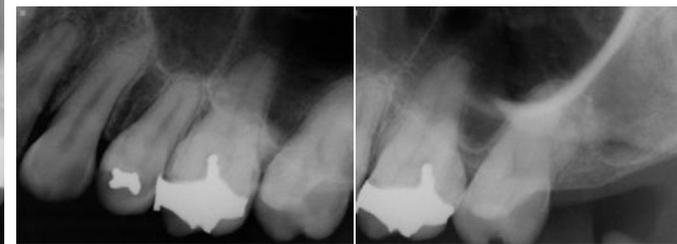

初診時:2007年 11月 9日



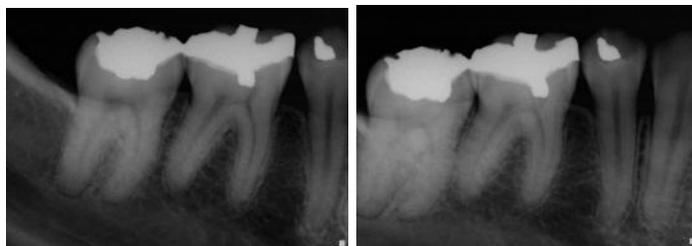

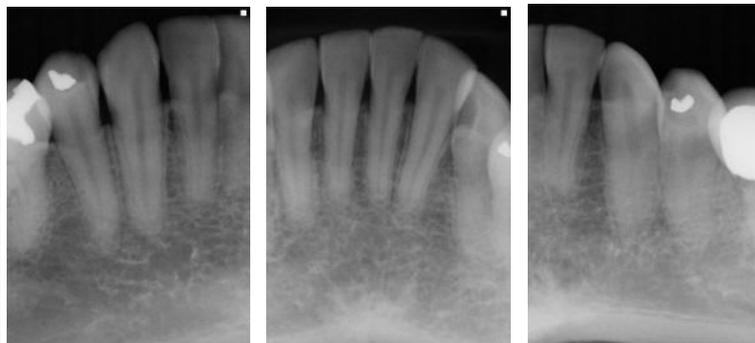

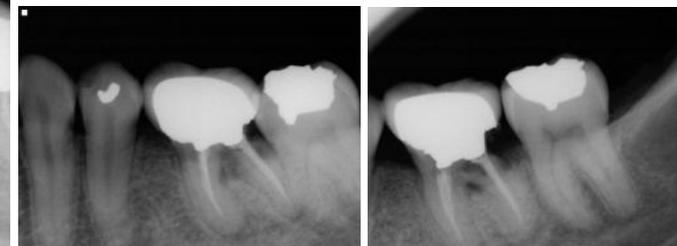

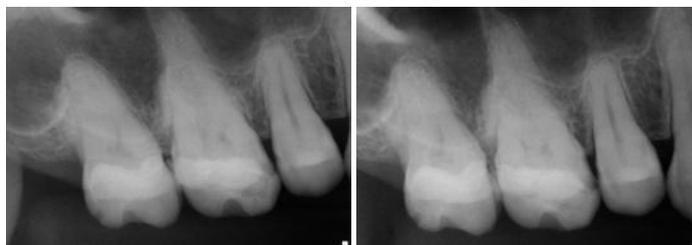

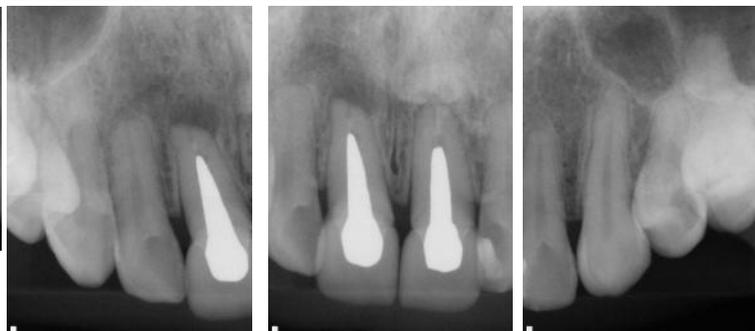

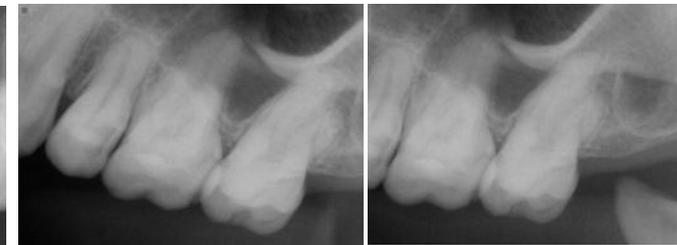

メンテナンス時:
2010年 8月 7日



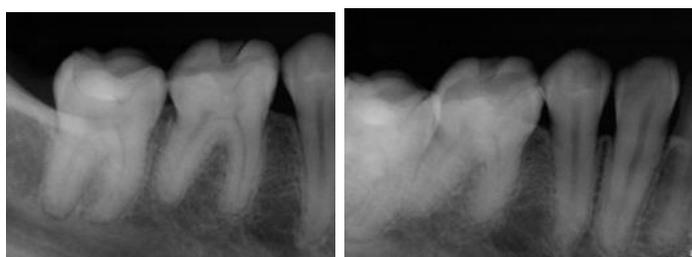

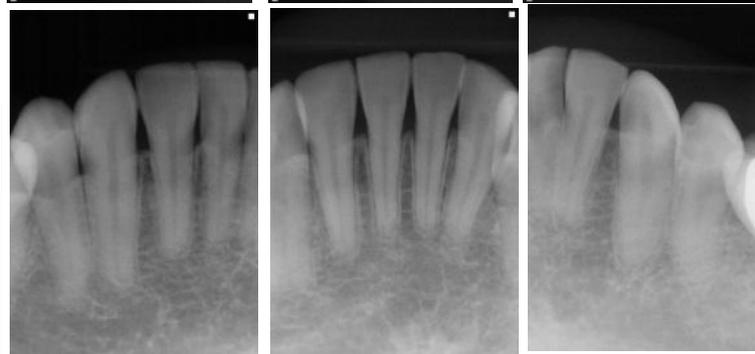

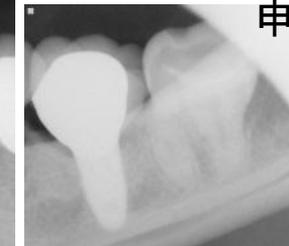

症例番号:10
申請者氏名:川里 邦夫

症例番号:10 歯周外科手術時:2008年 5月 14日
部位:上顎右側中切歯、上顎左側中切歯(11, 21歯)
術式:歯肉剥離搔爬術、歯肉弁根尖側移動術

術前: 2008年 5月 14日

術中: 2008年 5月 14日

メンテナンス時:
2010年 8月 7日



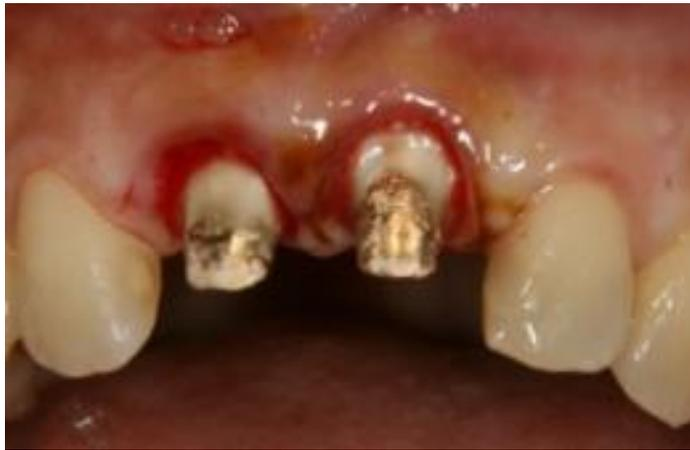

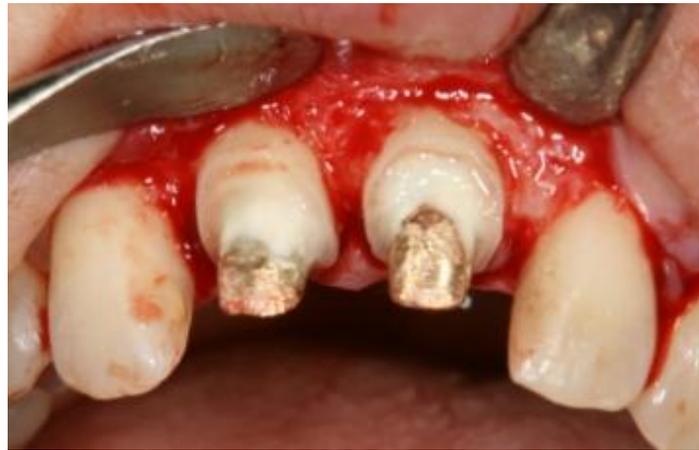

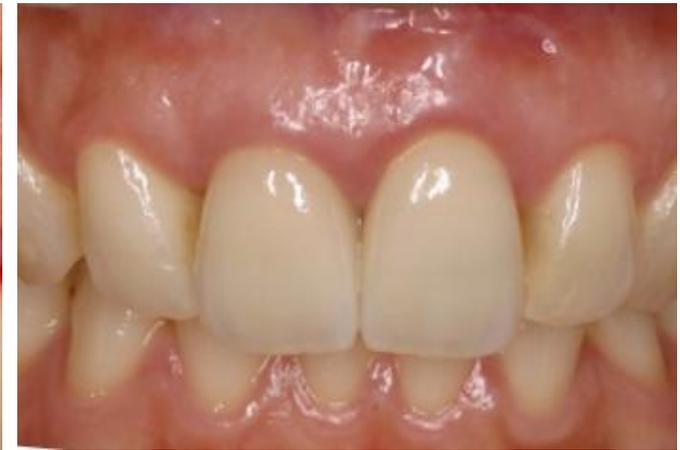

術前:2007年 11月 9日

メンテナンス時:
2010年 8月 7日



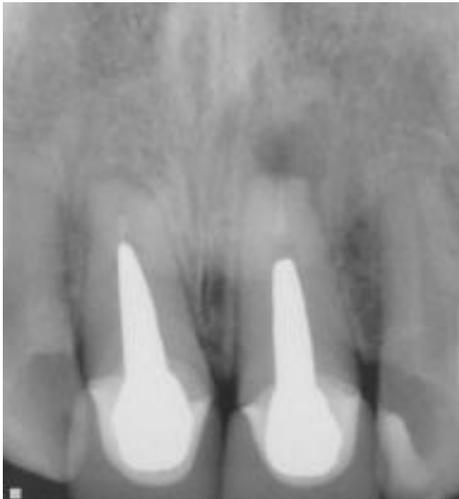

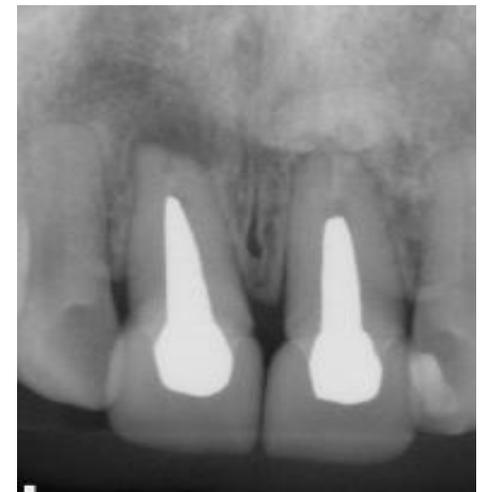

症例番号:10
申請者氏名:川里 邦夫

症例番号: 10

パノラマX線写真

インプラント術前



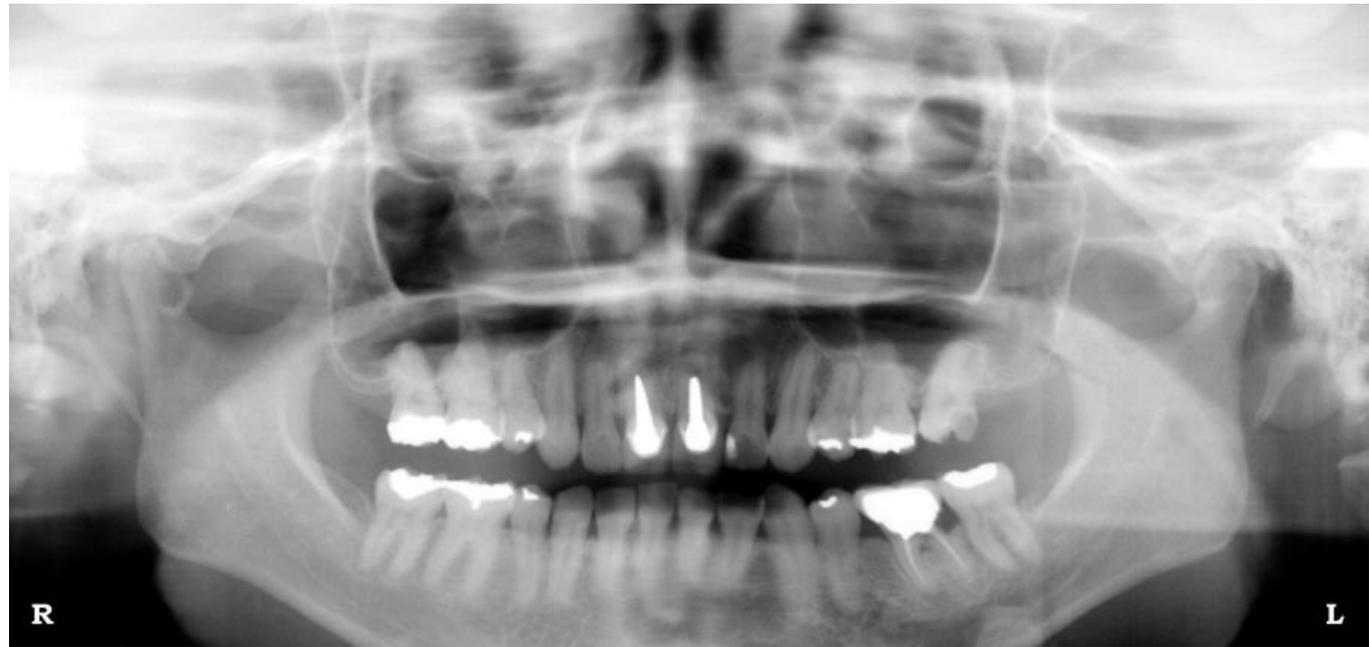

インプラント術後



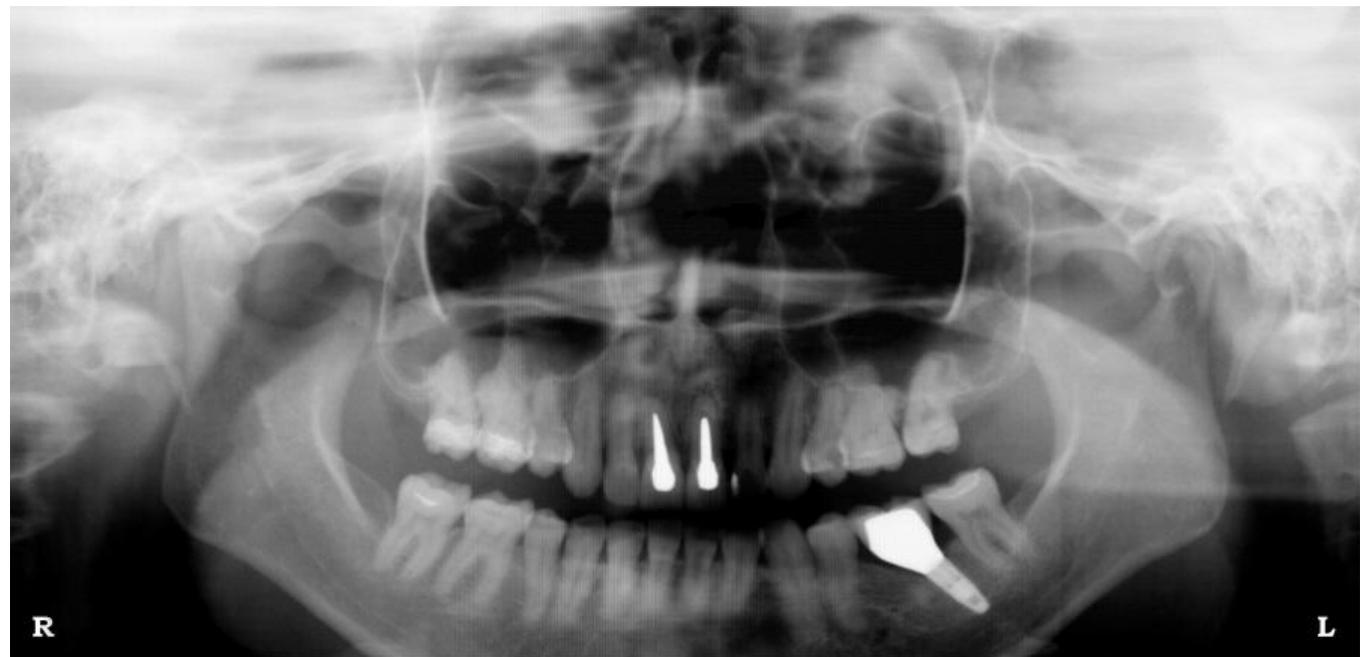

症例番号: 10

申請者氏名: 川里 邦夫