

# 専門医試験 提出症例視覚資料

- ◆ 症例番号 11 : 初診時 60才、女性
- ◆ 初診時: 2002年 4月 23日
- ◆ メインテナンス時: 2010年 7月 24日
- ◆ 歯周外科手術:
  - ① 部位: 上顎左側第二小臼歯、第一大臼歯(25, 26歯)  
(術式: 歯肉弁根尖側移動術、歯肉剥離搔爬術)
  - ② 部位: 下顎右側第二小臼歯、第一大臼歯(45, 46歯)  
(術式: 歯肉弁根尖側移動術、歯肉剥離搔爬術)
  - ③ 部位: 上顎右側第二小臼歯、第一大臼歯(15, 16歯)  
(術式: 歯肉弁側方移動術、歯肉剥離搔爬術)

症例番号: 11

申請者氏名: 川里 邦夫

症例番号:11 口腔内写真

初診時: 2002年 4月 23日



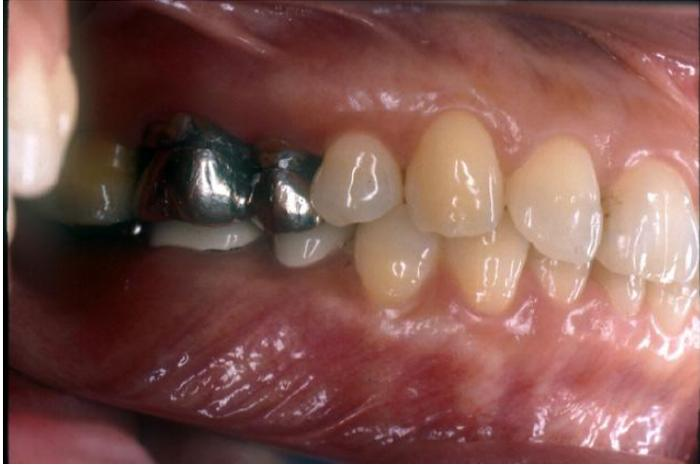

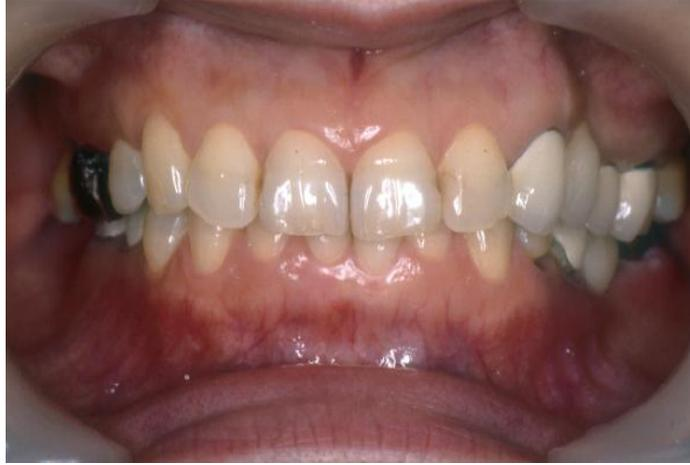

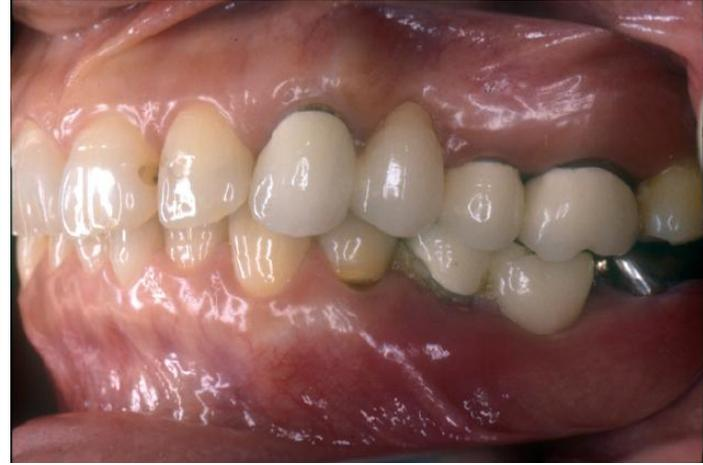

メンテナンス時:2010年 7月 24日



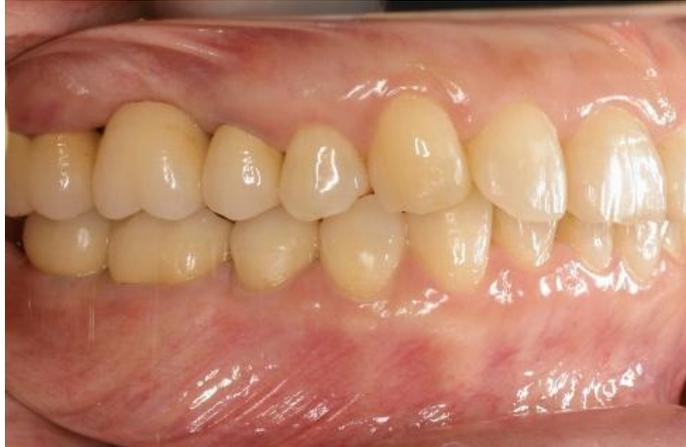

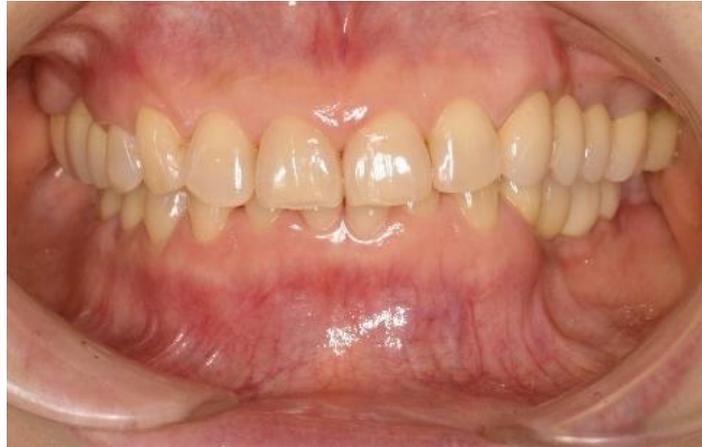

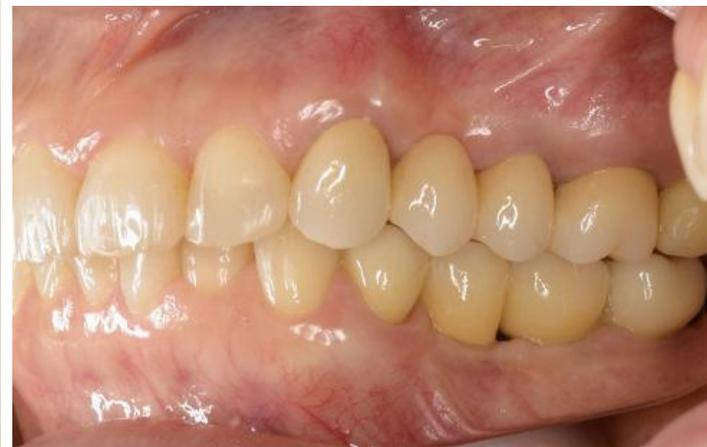

症例番号:11申請者氏名:川里 邦夫

# 症例番号:11 口腔内写真・咬合面

初診時:  
2002年  
4月  
23日



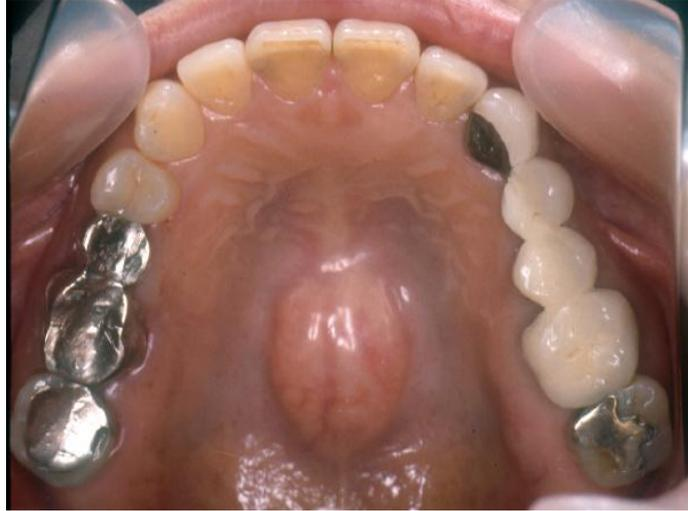

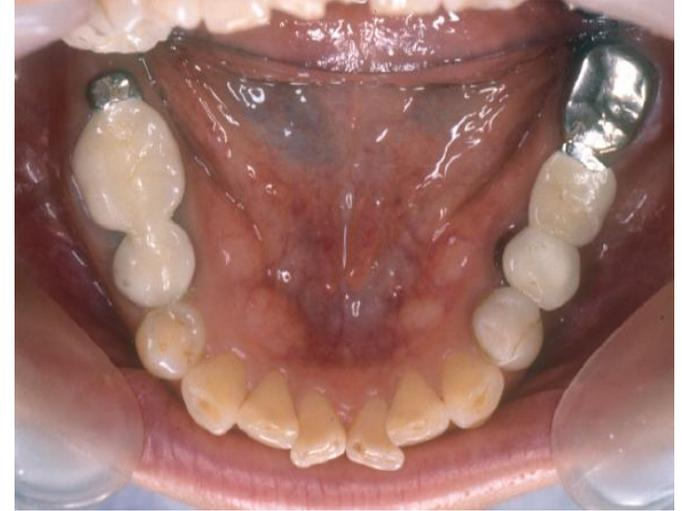

メンテナンス時:  
2010年  
7月  
24日



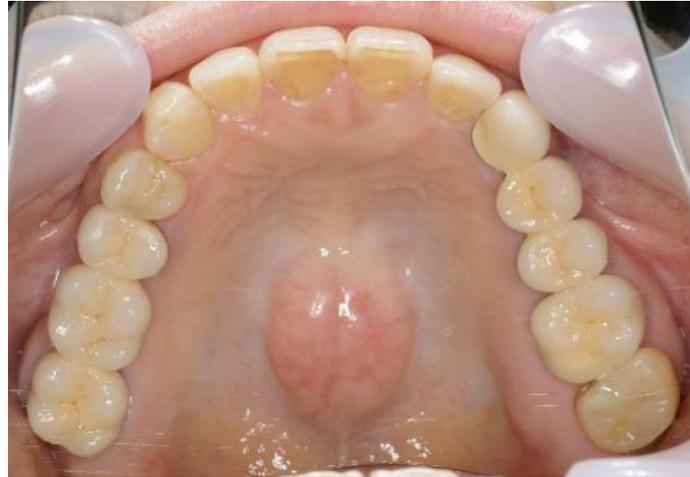

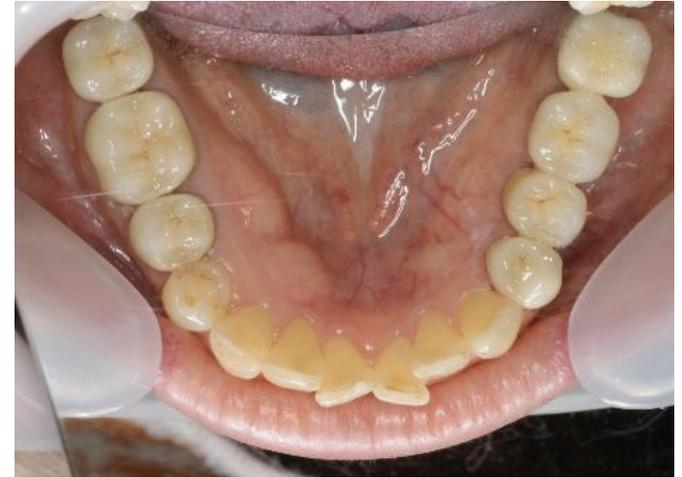

症例番号:11 申請者氏名:川里 邦夫

症例番号: 11 X線写真

初診時:  
2002年  
4月  
23日



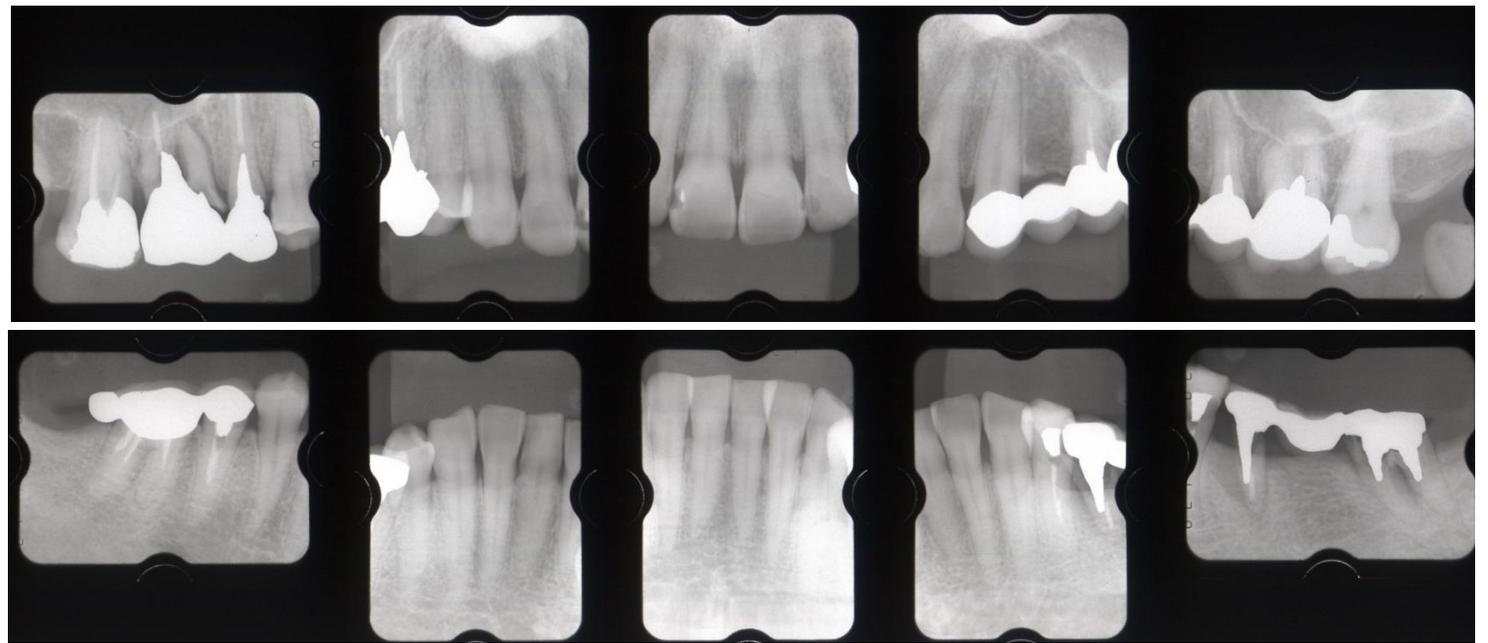

メンテナンス時:  
2010年  
7月  
24日



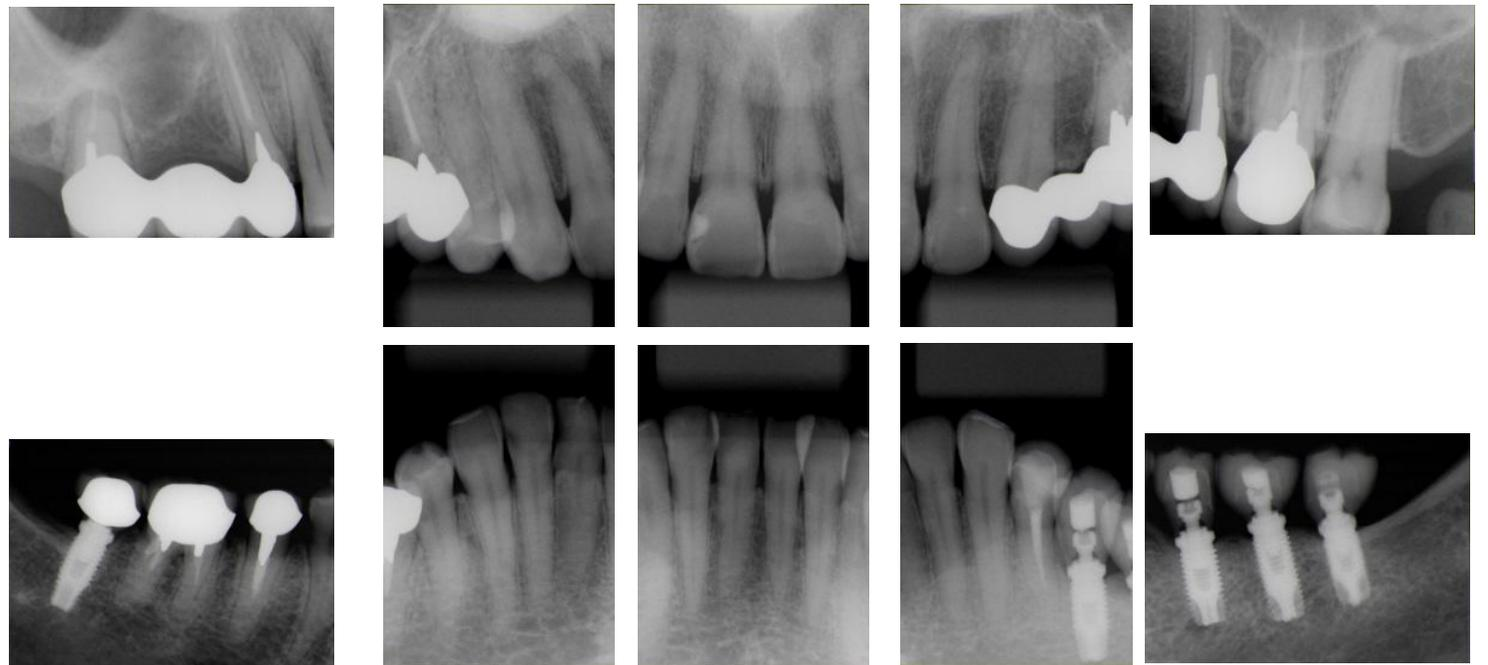

症例番号: 11  
申請者氏名: 川里 邦夫

症例番号:11 歯周外科手術時:2004年 12月 21日

部位:上顎左側第二小臼歯、第一大臼歯(25, 26歯)

術式:歯肉弁根尖側移動術、歯肉剥離搔爬術

術前: 2002年 12月 16日 術中: 2002年 12月 16日

メンテナンス時:

2010年 7月 24日



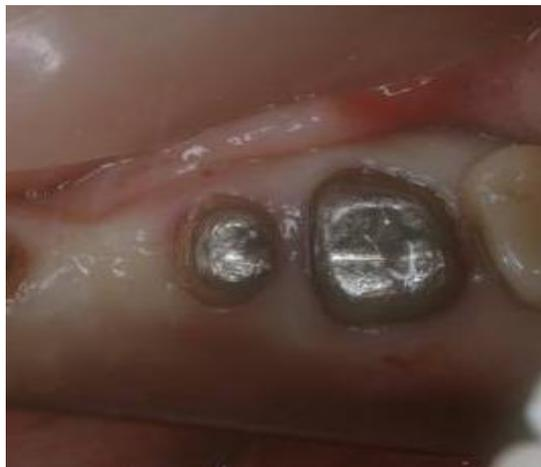

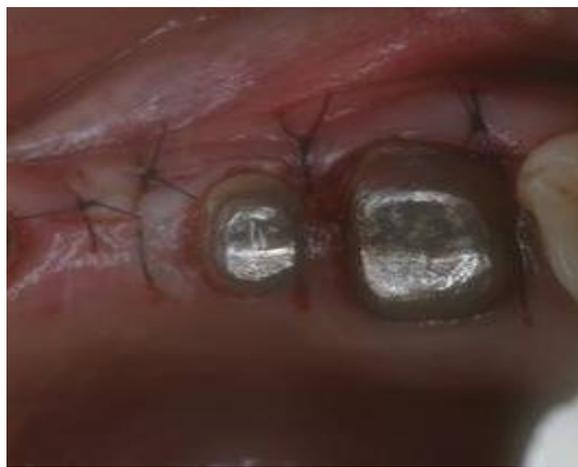

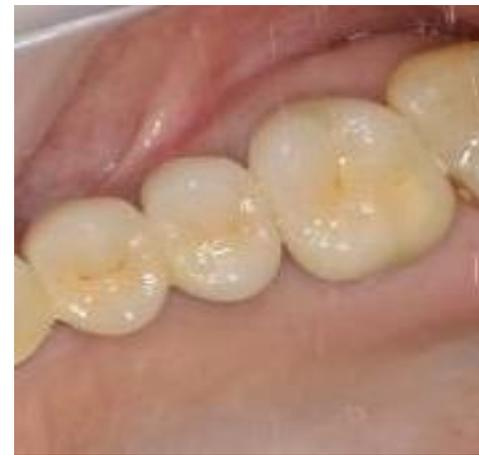

術前:2002年 11月23日

メンテナンス時:

2010年 7月 24日



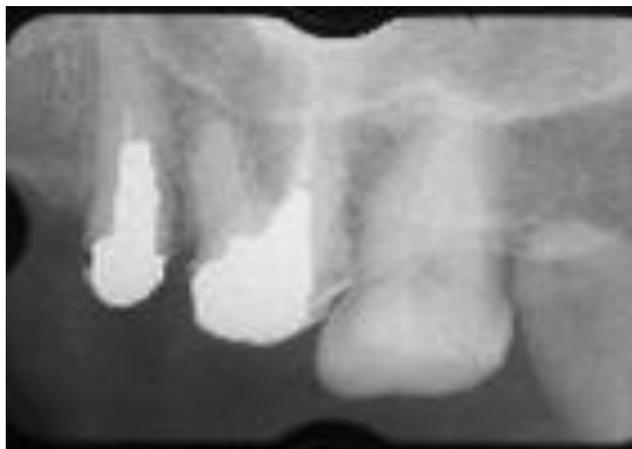

症例番号:11

申請者氏名:川里 邦夫



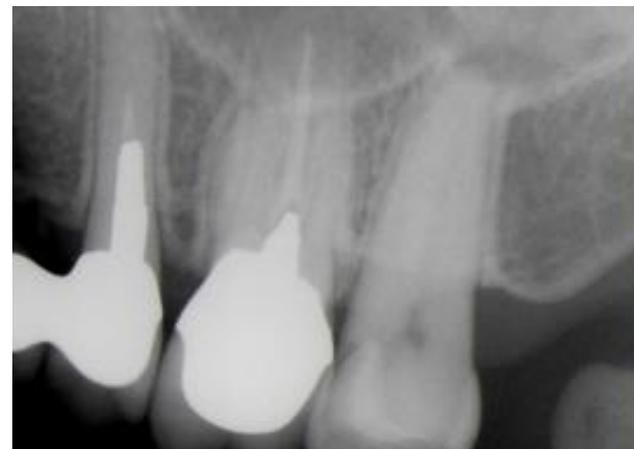

症例番号:11 歯周外科手術時:2007年 1月 31日

部位:下顎右側第二小臼歯、第一大臼歯(45, 46歯)

術式:歯肉弁根尖側移動術 歯肉剥離搔爬術

術前: 2003年 2月 7日

術中: 2003年 2月 7日

メンテナンス時:

2010年 7月 24日



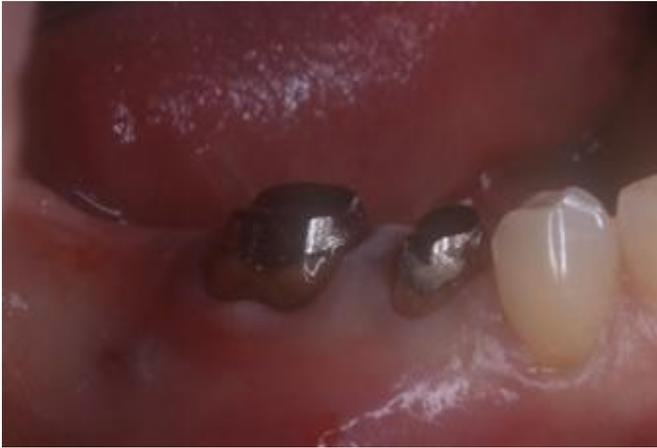

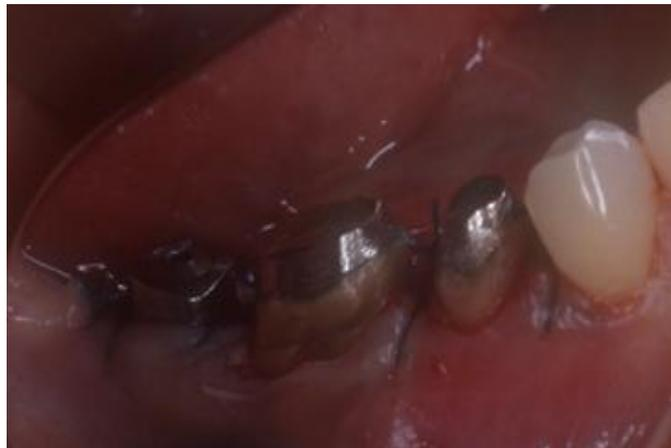

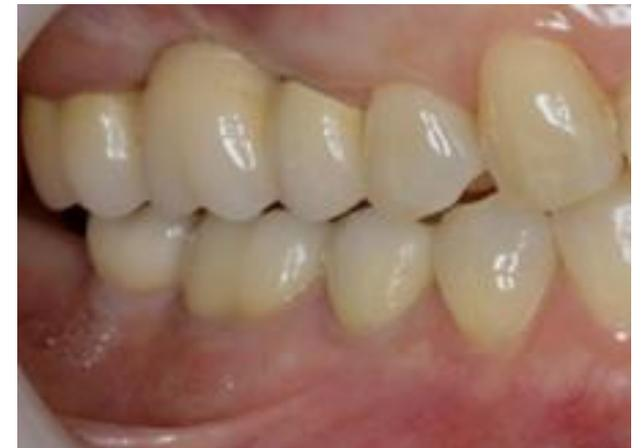

術前:2002年 12月 14日

メンテナンス時:

2010年 7月 24日



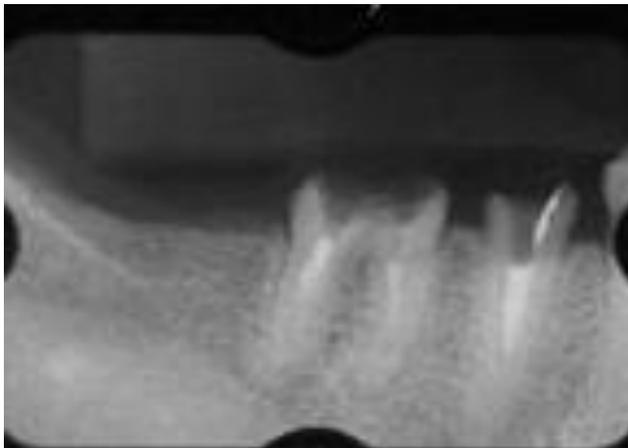

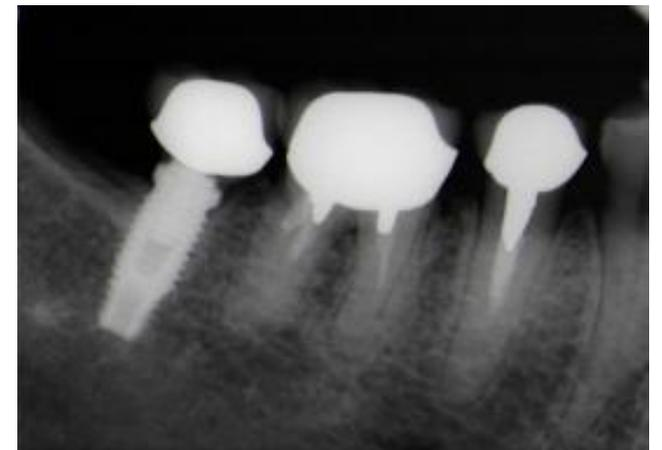

症例番号:11

申請者氏名:川里 邦夫

症例番号:11 歯周外科手術時:2005年 9月 21日  
部位:上顎右側第二小臼歯、第一大臼歯(15, 16歯)  
術式:歯肉弁側方移動術、歯肉剥離搔爬術

術前: 2003年 10月 1日      術中: 2003年 10月 1日

メンテナンス時:  
2010年 7月 24日



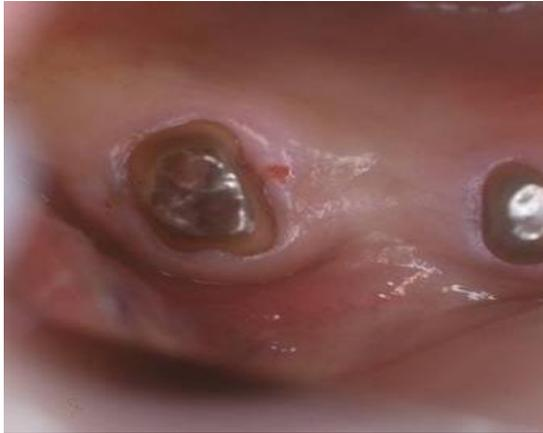

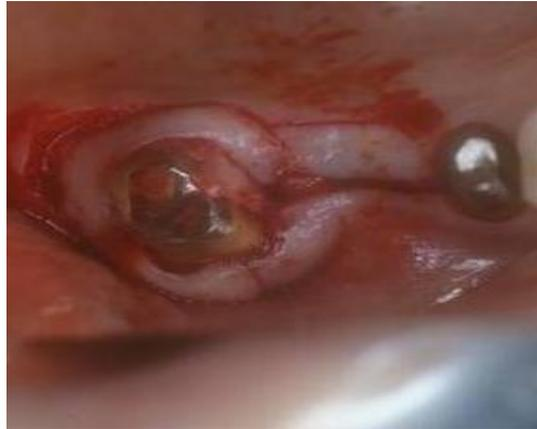

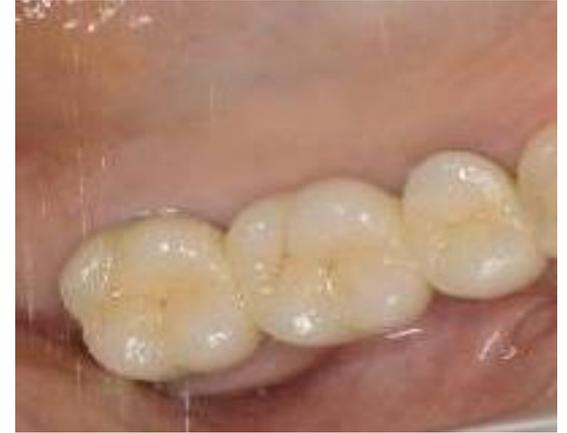

術前:2002年 12月 14日

メンテナンス時:  
2010年 7月 24日

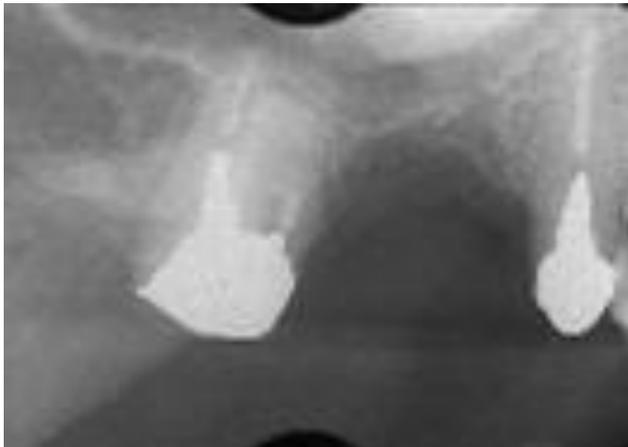

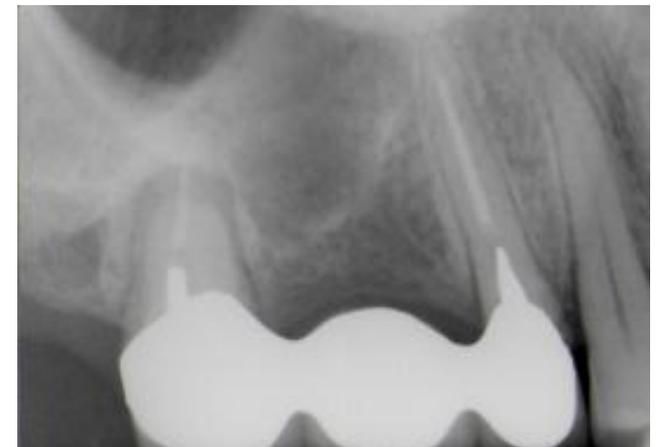

症例番号:11  
申請者氏名:川里 邦夫

症例番号: 11

パノラマX線写真

インプラント術前



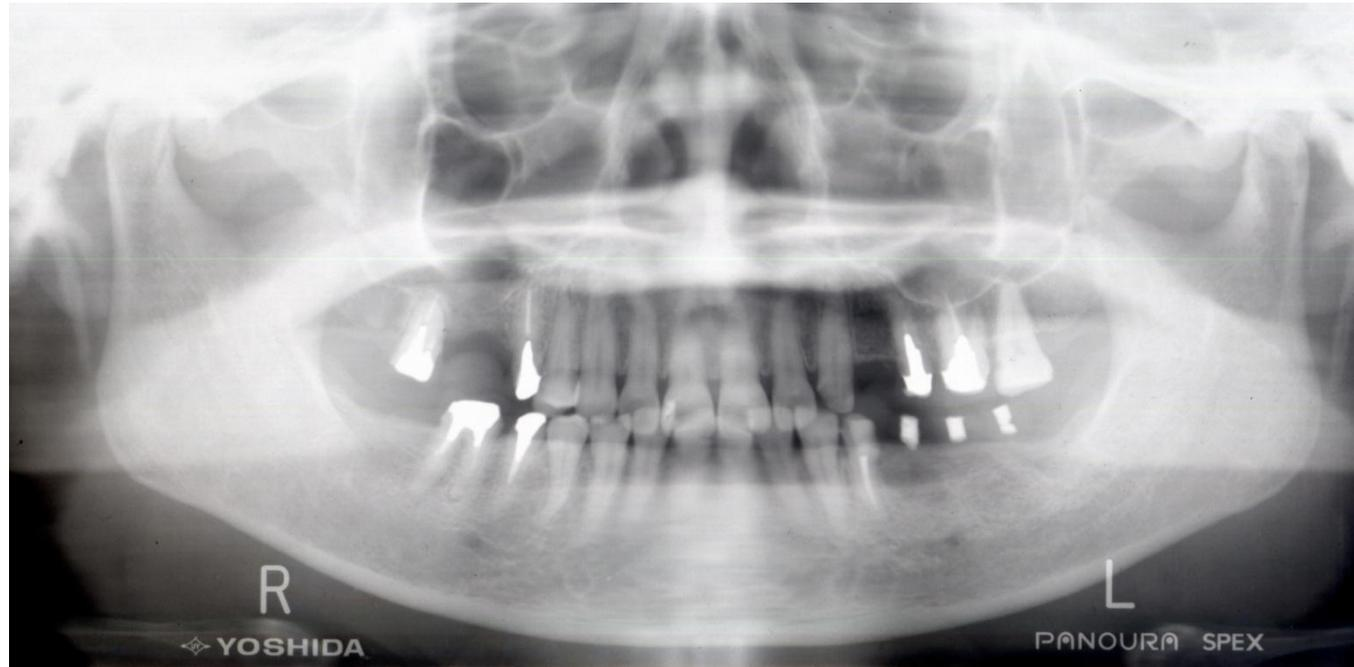

インプラント術後



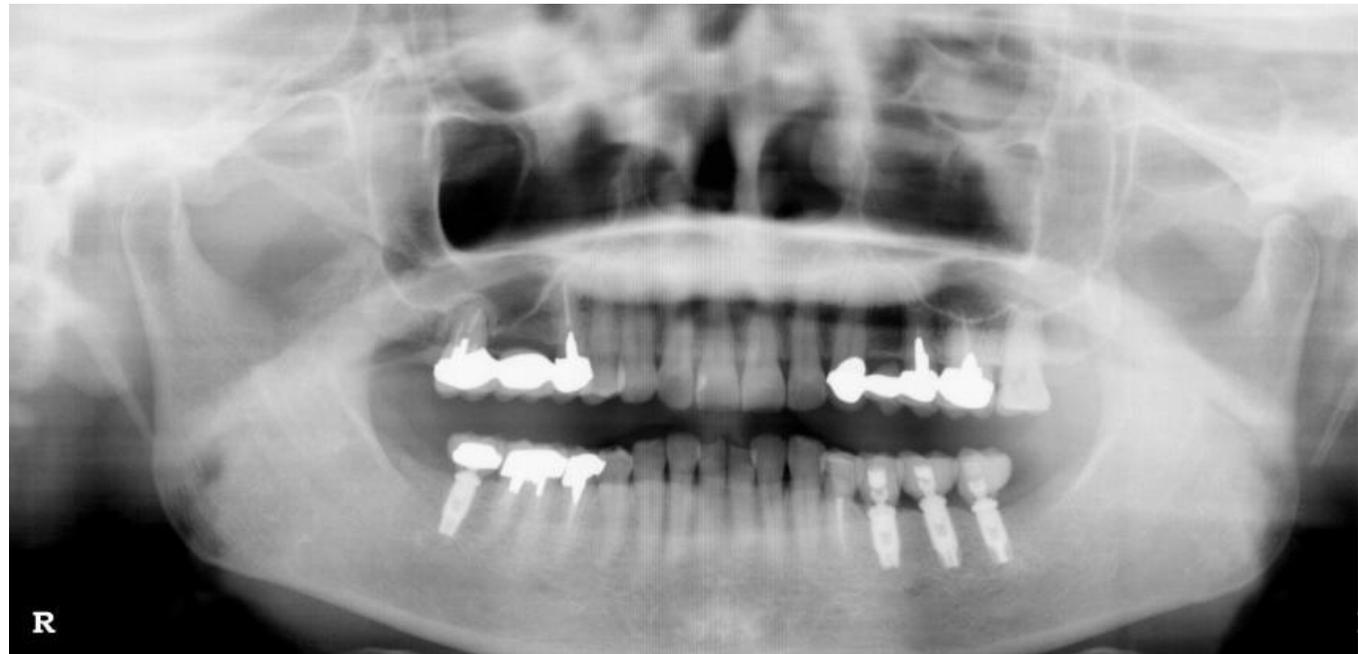

症例番号: 11

申請者氏名: 川里 邦夫