

専門医試験 提出症例視覚資料

- ◆ 症例番号 14 : 初診時 25才、女性
- ◆ 初診時: 2005年 5月 14日
- ◆ メインテナンス時: 2010年 10月 4日

症例番号: 14

申請者氏名: 川里 邦夫

症例番号:14 口腔内写真

初診時: 2005年 5月 14日



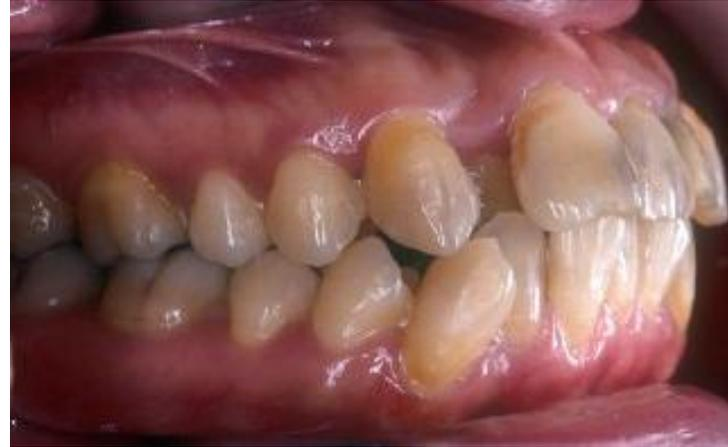

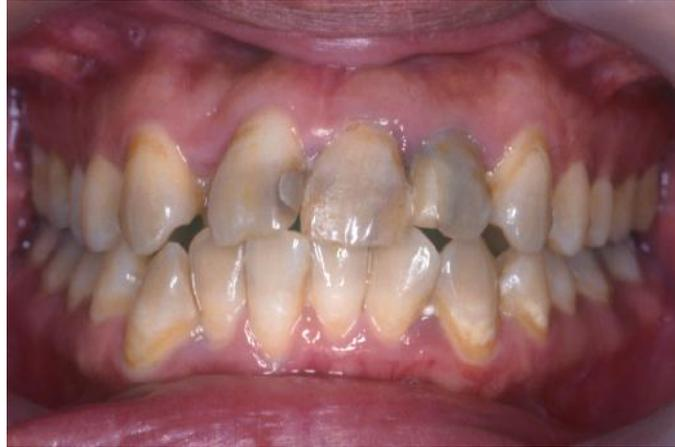

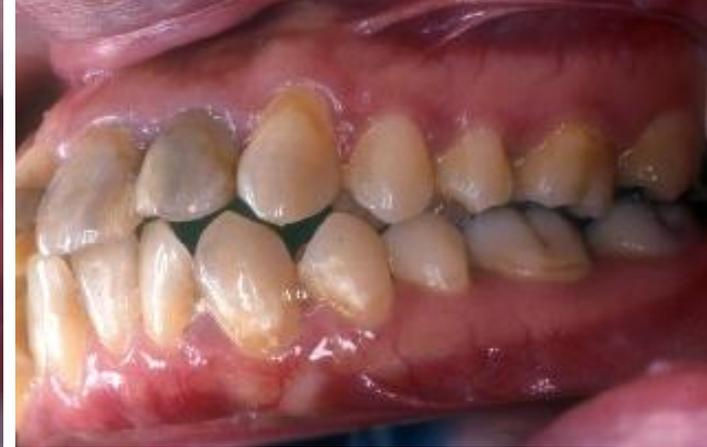

メンテナンス時:2010年 10月 4日



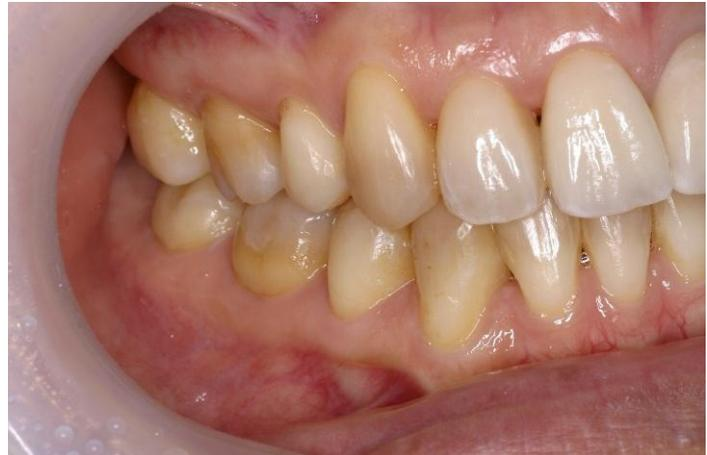

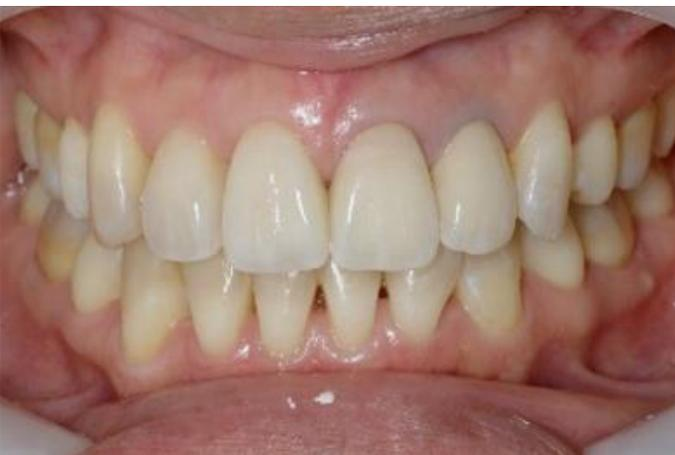

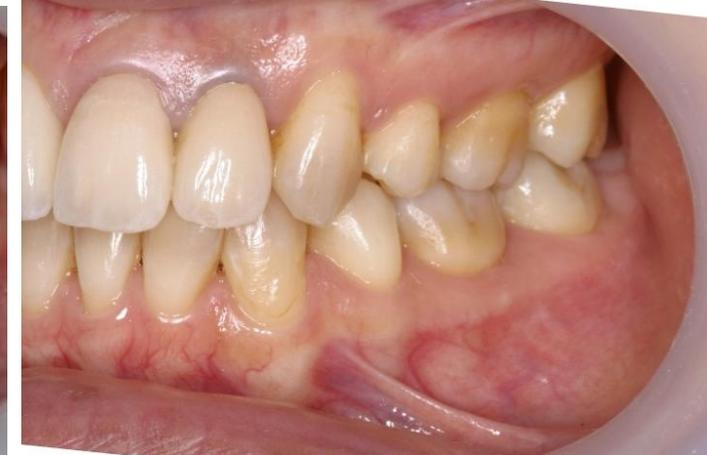

症例番号:14 申請者氏名:川里 邦夫

症例番号:14 口腔内写真・咬合面

初診時:
2005年
6月
14日



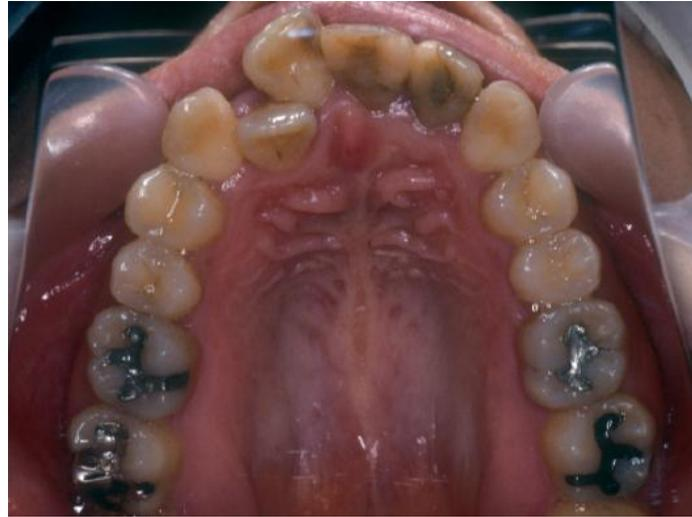

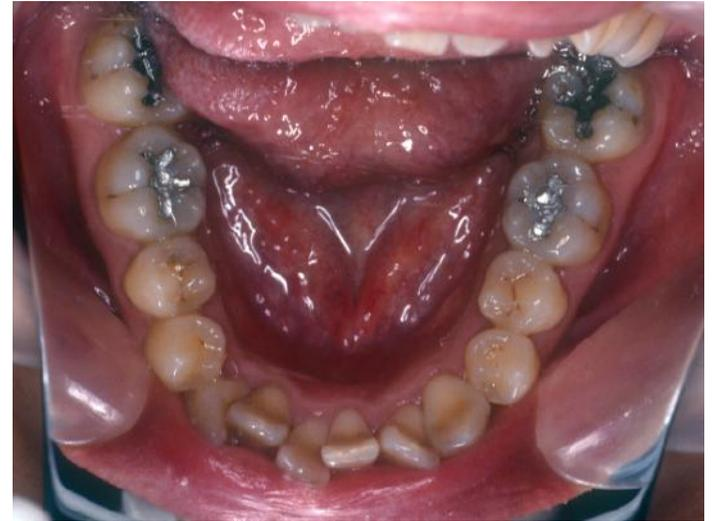

メンテナンス時:
2010年
10月
4日

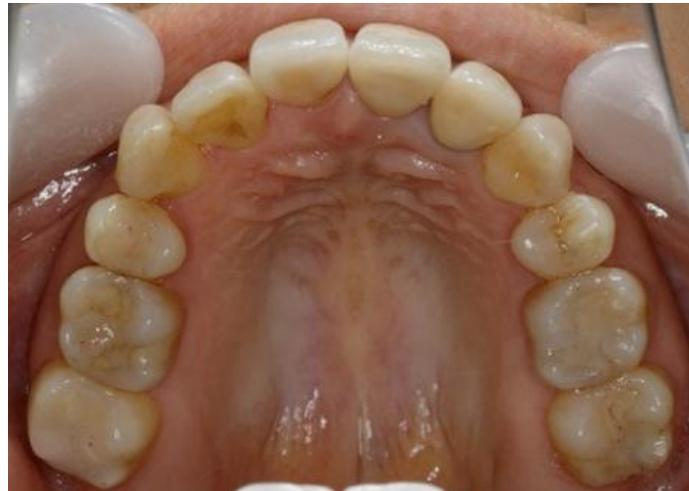

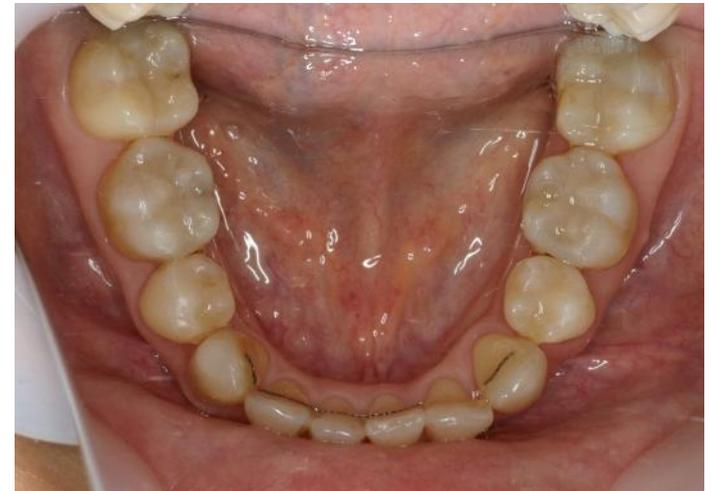

症例番号:14 申請者氏名:川里 邦夫

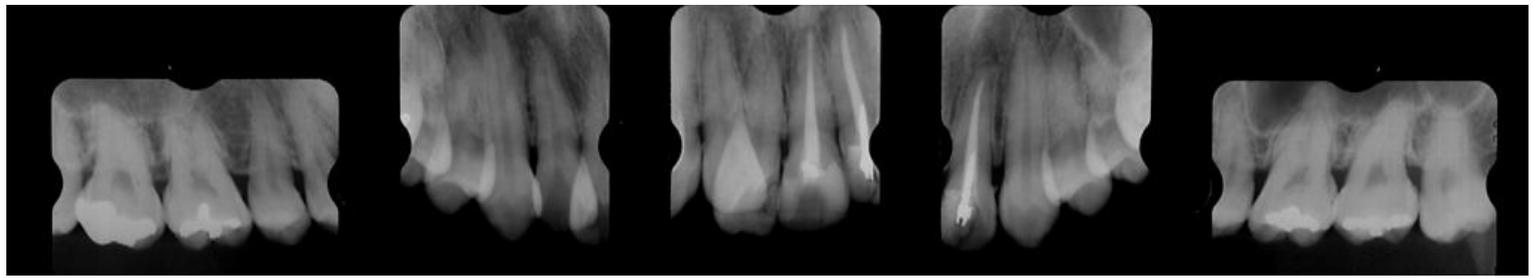

症例番号:14 X線写真

初診時:2005年 5月 14日



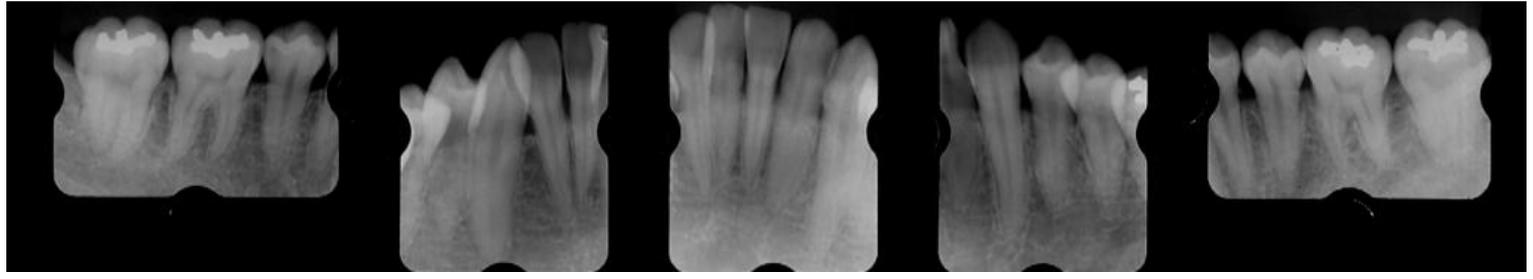

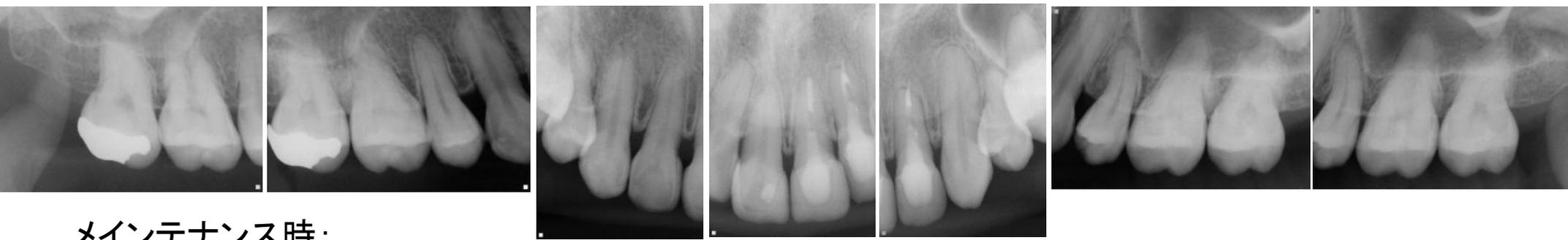

メンテナンス時:
2010年 10月 4日



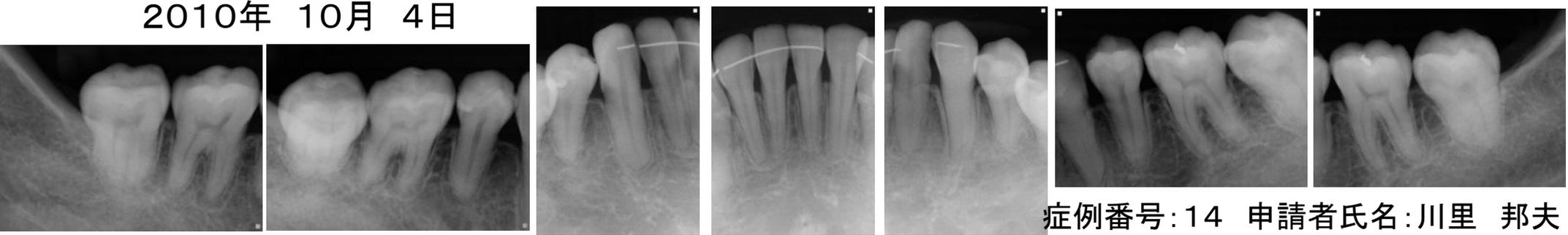

14歯、24歯、34歯、44歯抜歯にて全顎矯正を行っている



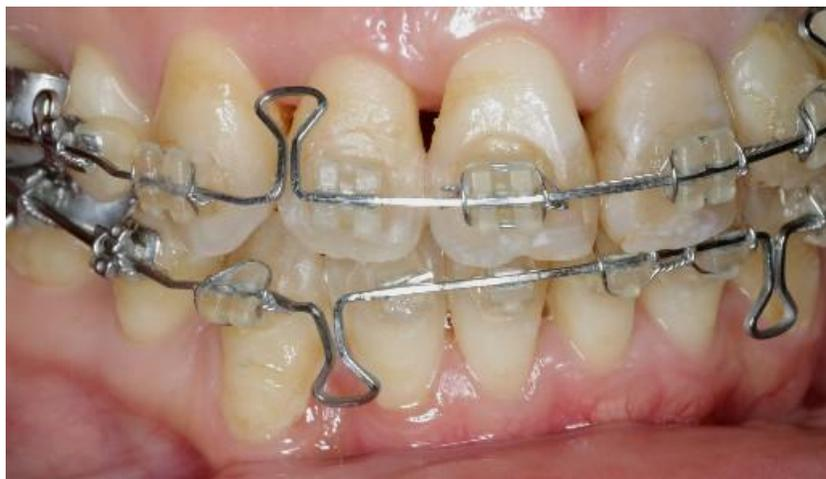

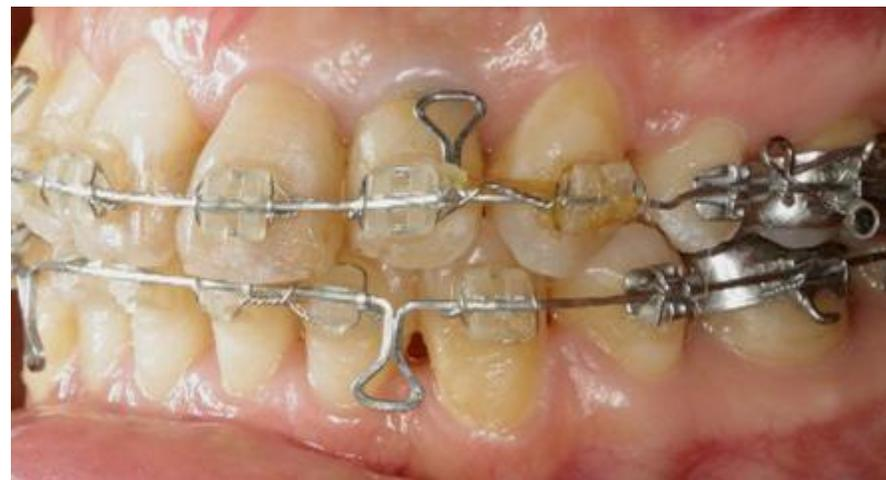

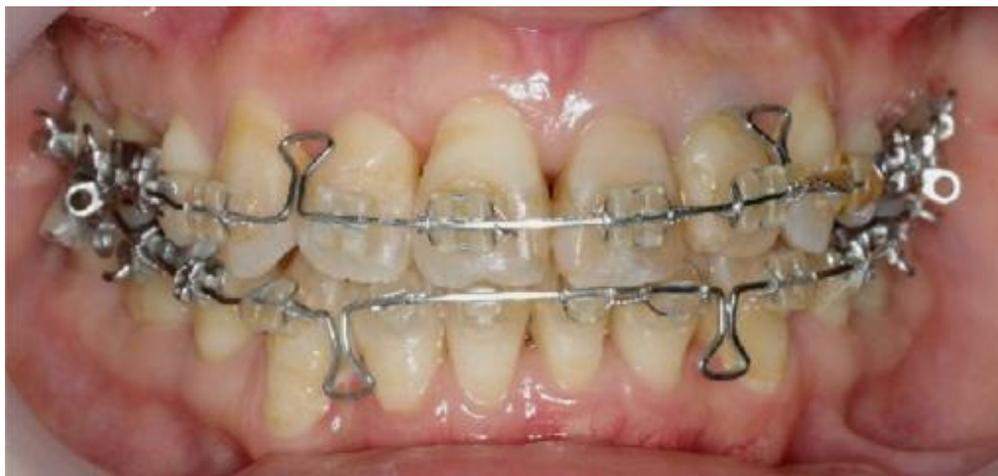

症例番号:14

申請者氏名:川里 邦夫



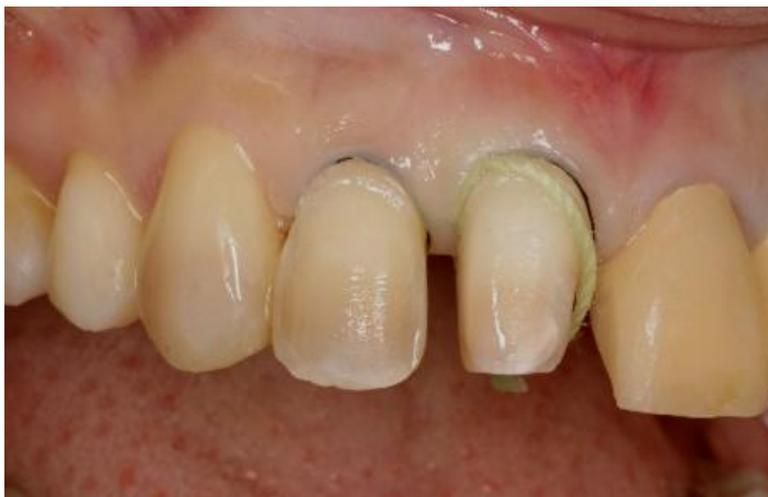

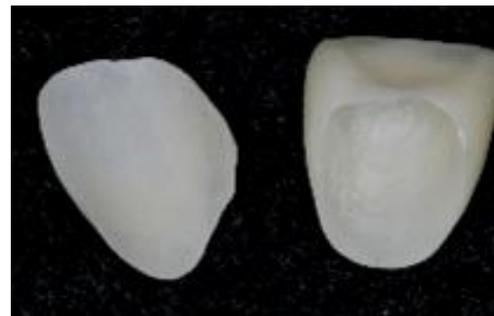

12歯、11歯はラミネートベニア



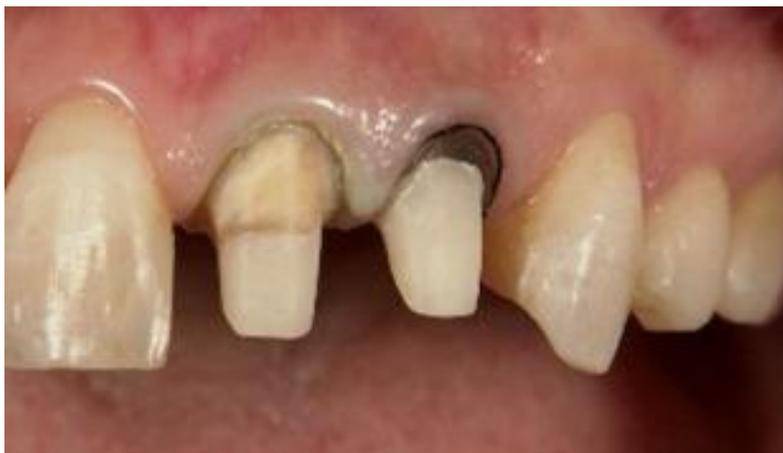

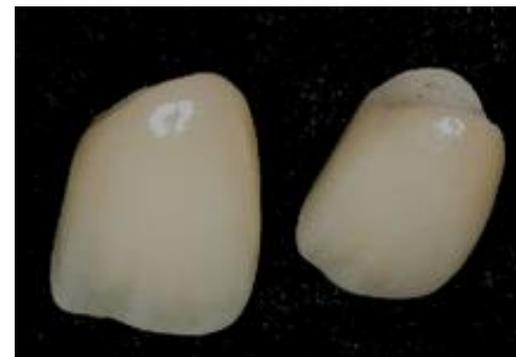

21歯、22歯はオールセラミッククラウン

症例番号:14

申請者氏名:川里 邦夫