

専門医試験 提出症例視覚資料

- ◆ 症例番号 3 : 初診時 69才、女性
- ◆ 初診時: 2007年 11月 7日
- ◆ メインテナンス時: 2010年 10月 20日
- ◆ 歯周外科手術:
 - ① 部位: 下顎右側第二小臼歯(45歯)
(術式: 歯周組織再生療法EMD)
 - ② 部位: 下顎左側第一、第二大臼歯(36, 37歯)
(術式: 歯周組織再生療法EMD、歯肉弁根尖側移動術)

症例番号: 3

申請者氏名: 川里 邦夫

症例番号:3 口腔内写真

初診時:2007年 11月 7日



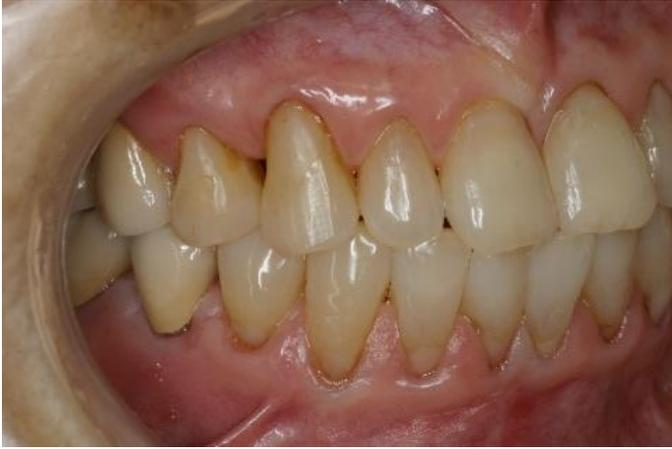

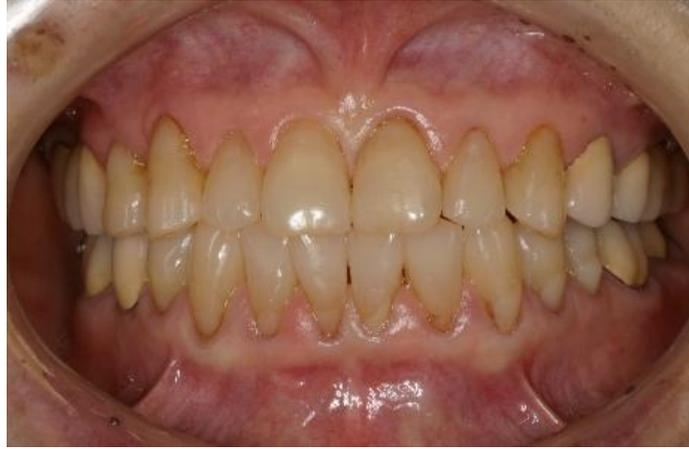

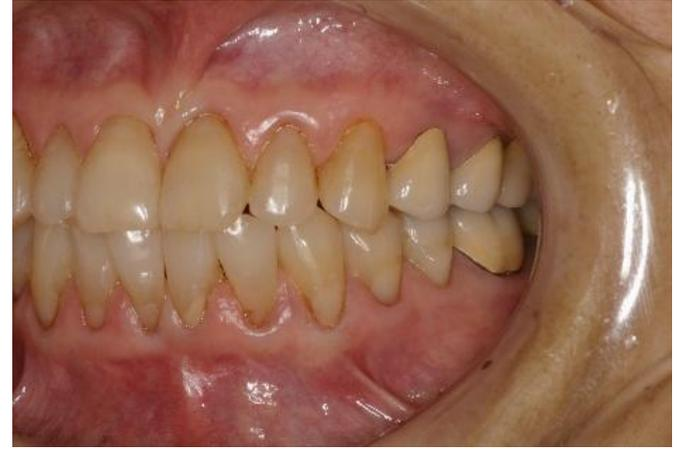

メンテナンス時:2010年 10月 20日



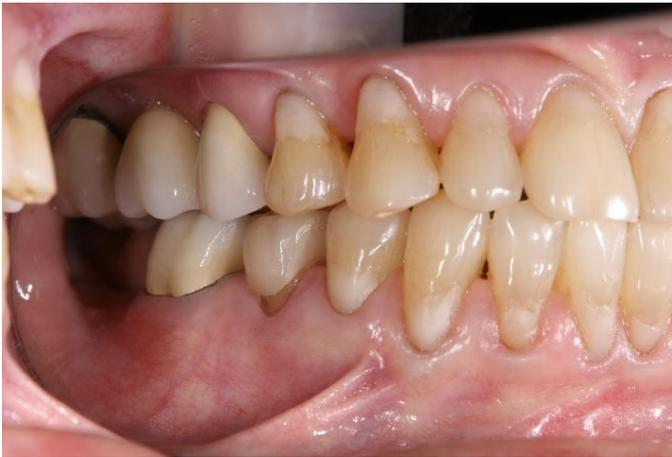

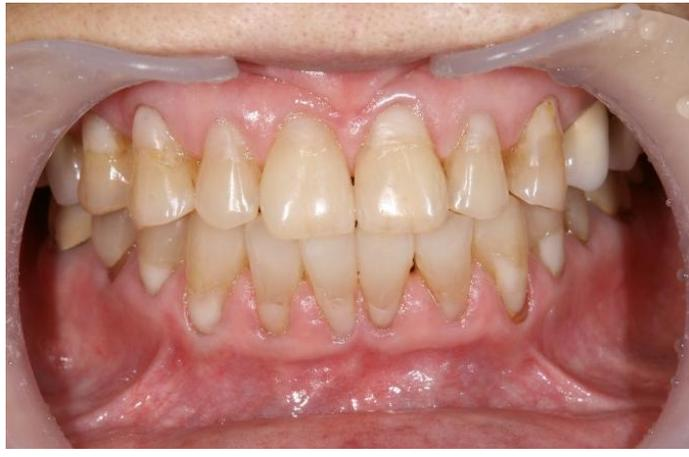

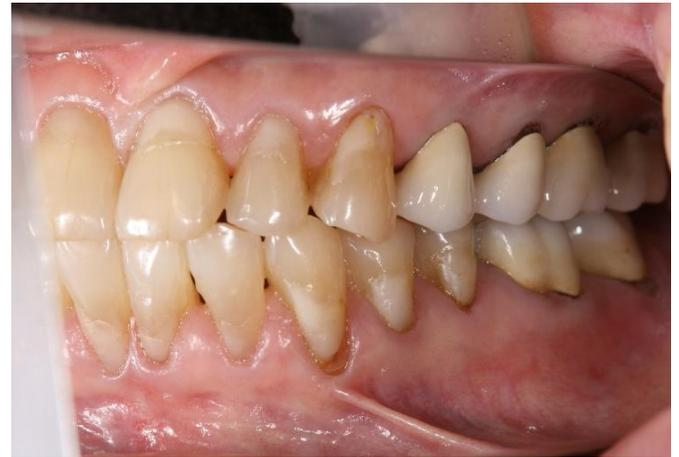

症例番号:3 申請者氏名:川里 邦夫

症例番号:3 口腔内写真・咬合面

初診時:
2007年
11月
7日



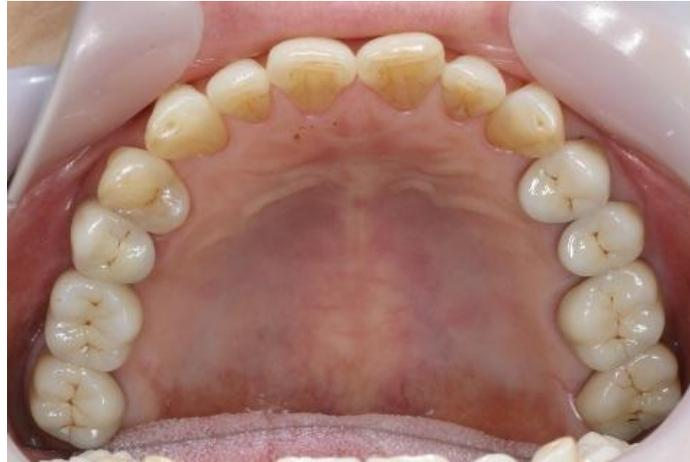

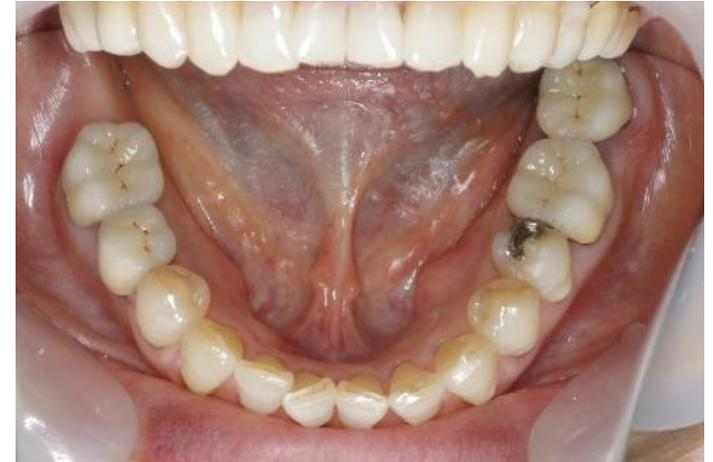

メンテナンス時:
2010年
10月
20日



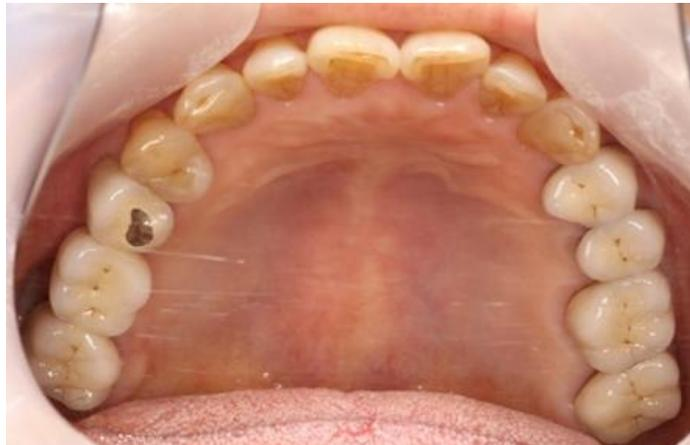

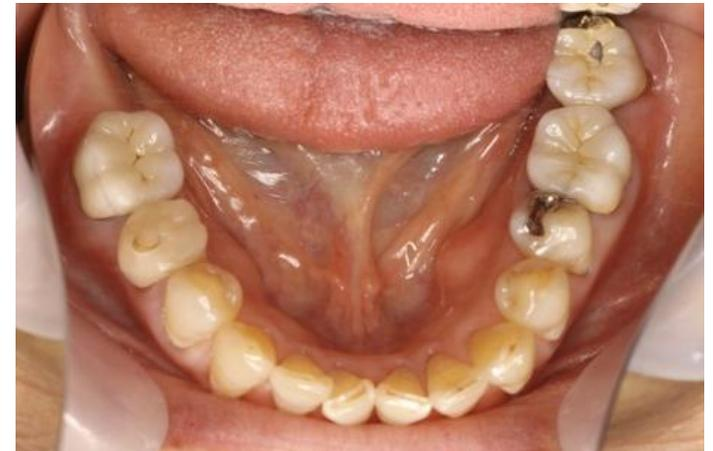

症例番号:3 申請者氏名:川里 邦夫

症例番号:3 X線写真

初診時:
2007年
11月
7日



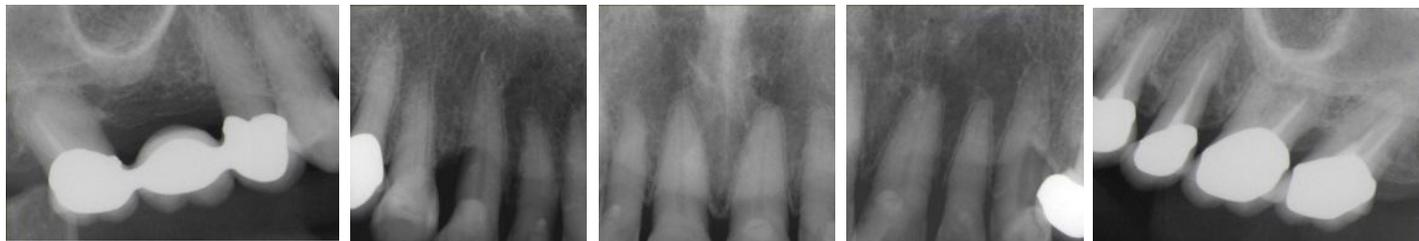

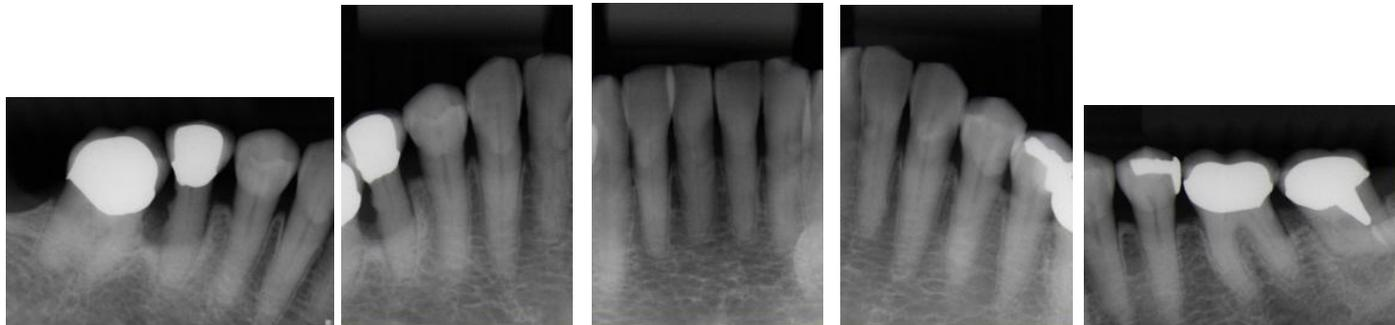

メンテナンス時:
2010年
10月
20日



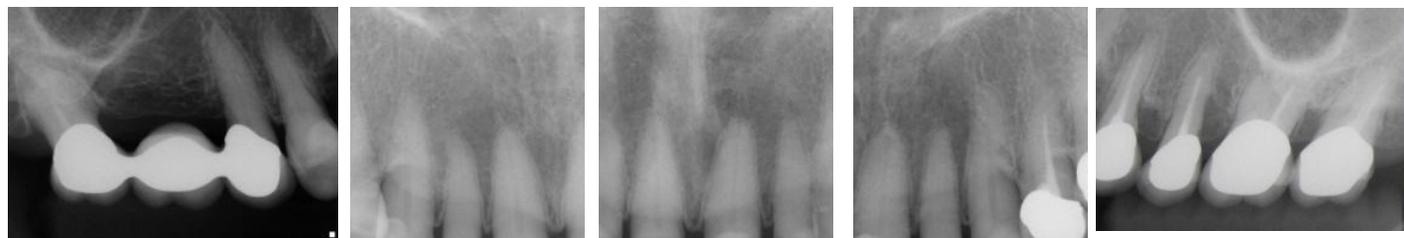

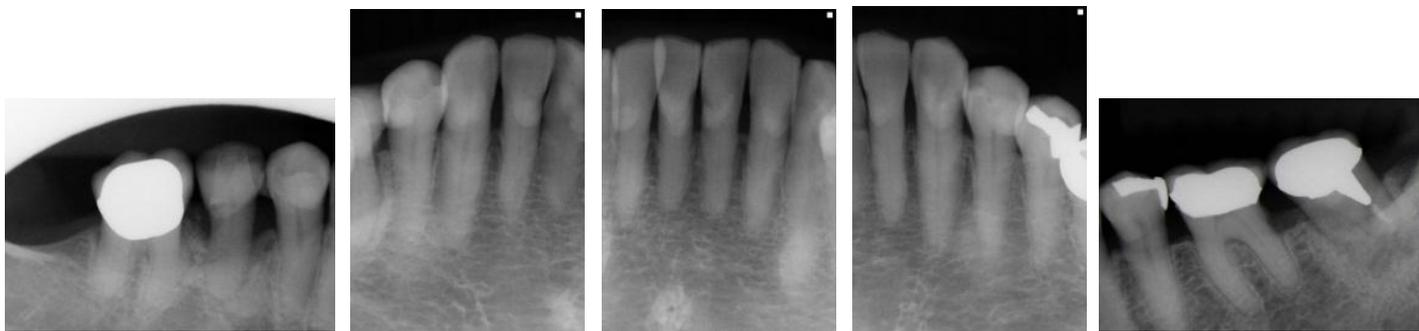

症例番号:3
申請者氏名:川里 邦夫

症例番号:3 歯周外科手術時:2008年 2月 13日

部位:下顎右側第二小臼歯(45歯) 術式:歯周組織再生療法 EMD

術前: 2008年 2月 13日

術中: 2008年 2月 13日

メンテナンス時:

2010年 10月 20日



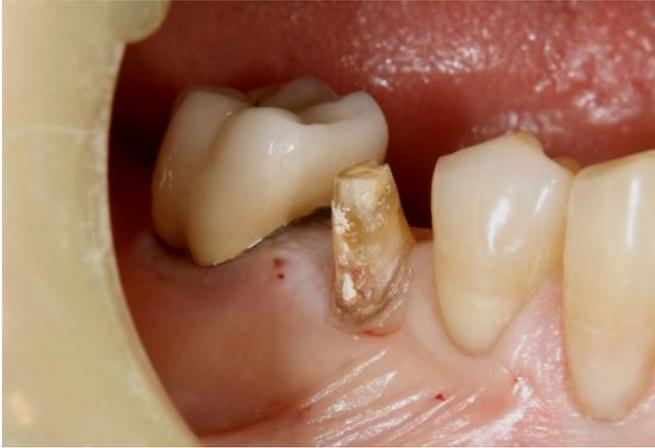

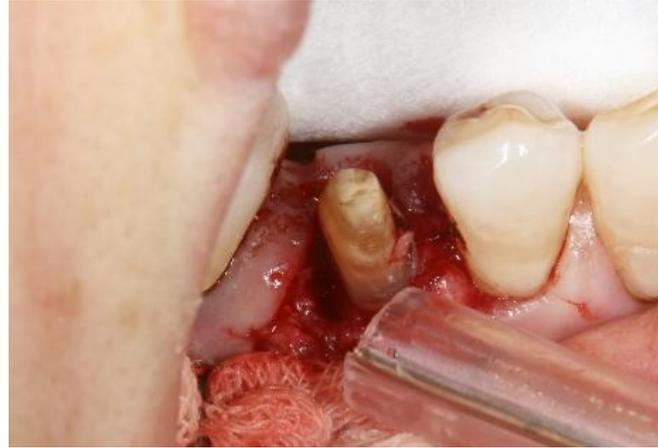

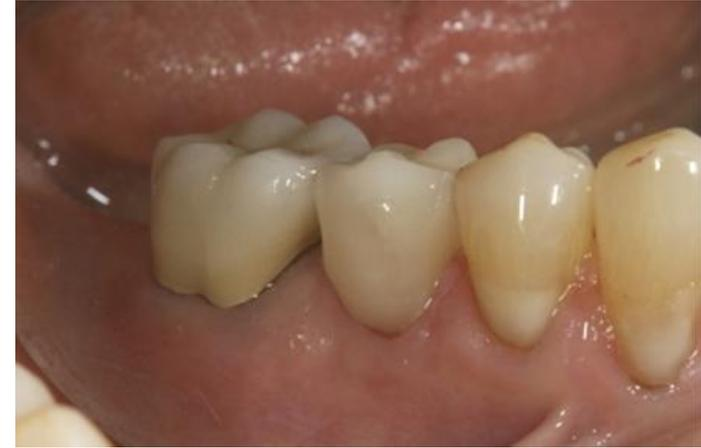

術前:2007年 11月 7日

メンテナンス時:

2010年 10月 20日



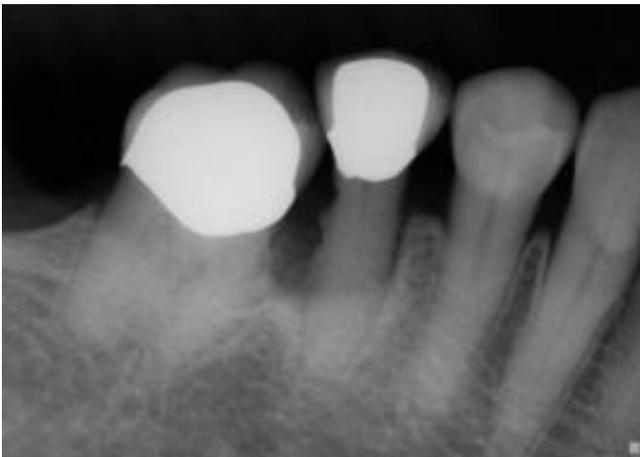

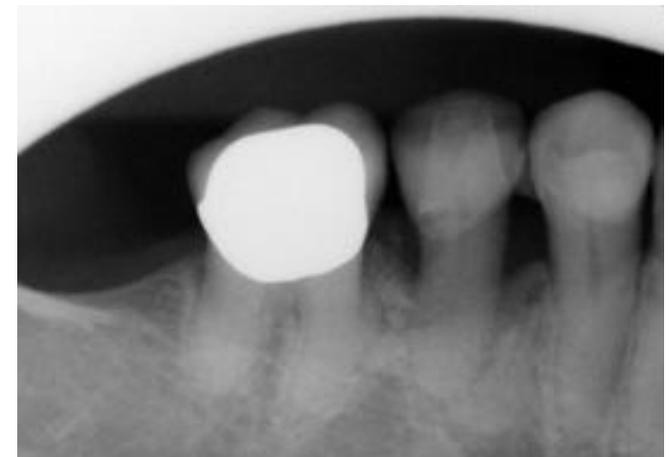

症例番号:3

申請者氏名:川里 邦夫

症例番号:3 歯周外科手術時:2008年 5月 23日

部位:下顎右側第二小臼歯(45歯) 術式:歯周組織再生療法 EMD、歯肉弁根尖側移動術

術前: 2008年 5月 23日

術中: 2008年 5月 23日

メンテナンス時:

2010年 10月 20日



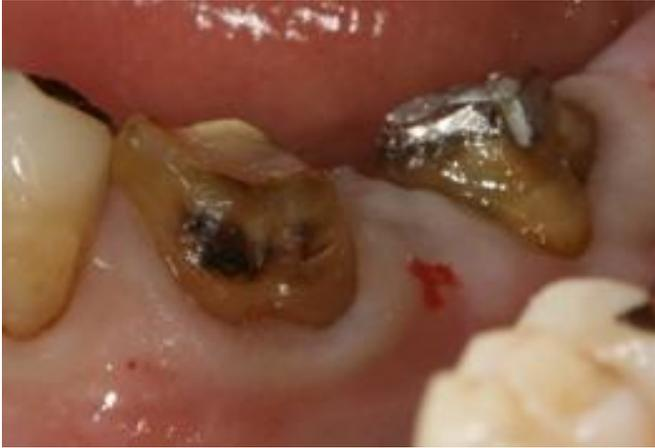

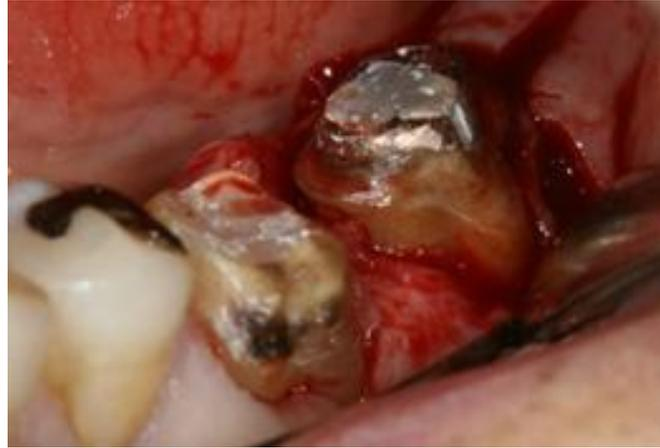

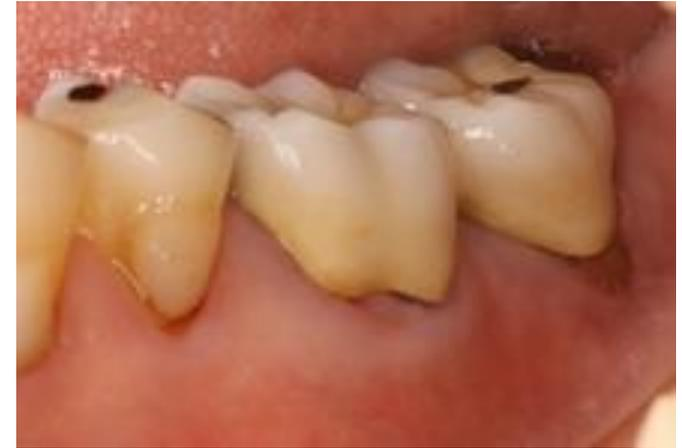

術前:2007年 11月 7日

メンテナンス時:

2010年 10月 20日



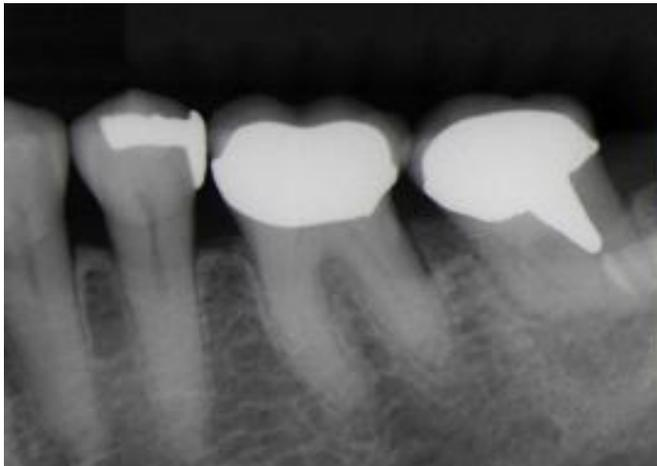

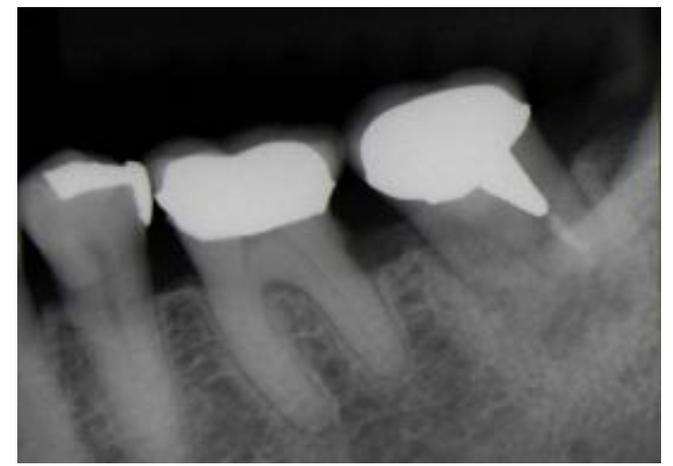

症例番号:3

申請者氏名:川里 邦夫

症例番号:3 ナイトガード装着

ナイトガード装着後、1~2ヶ月で摩耗、穿孔、破折を繰り返す

メンテナンス時:

2010年 10月 20日



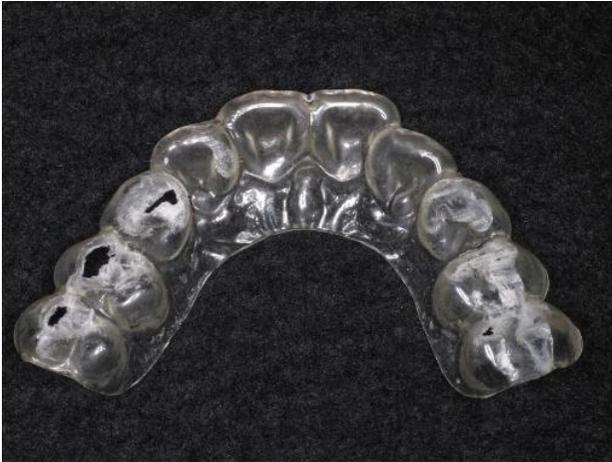

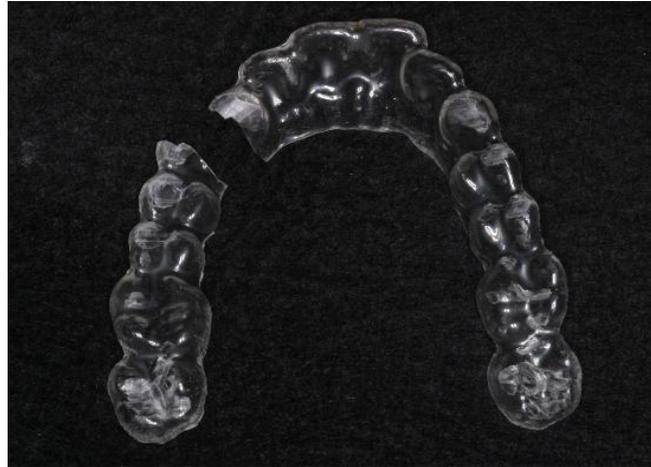

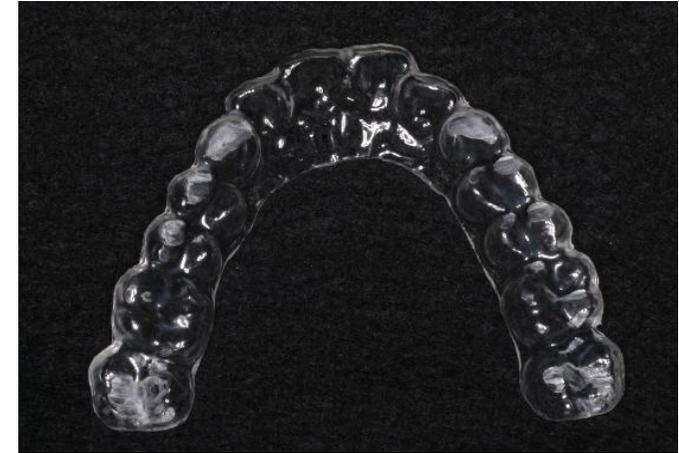

症例番号:3

申請者氏名:川里 邦夫