

専門医試験 提出症例視覚資料

- ◆ 症例番号 5 : 初診時 64才、男性
- ◆ 初診時: 2005年 1月 22日
- ◆ メインテナンス時: 2010年 6月 21日
- ◆ 歯周外科手術:
 - ①部位: 下顎右側犬歯、第一小臼歯(43歯、44歯)
(術式: 歯肉剥離搔爬術)
 - ②部位: 下顎左側犬歯(33歯)
(術式: 歯肉剥離搔爬術)
 - ③部位: 下顎左側第一、第二小臼歯(34, 35歯)
(術式: 歯周組織再生療法EMD)
 - ④部位: 下顎右側第一大臼歯(46歯)
(術式: 歯肉剥離搔爬術)
 - ⑤部位: 上顎左側第一、第二小臼歯(24, 25歯)
(術式: 歯肉剥離搔爬術)

症例番号: 5

申請者氏名: 川里 邦夫

症例番号:5 口腔内写真

初診時:2005年 1月 22日



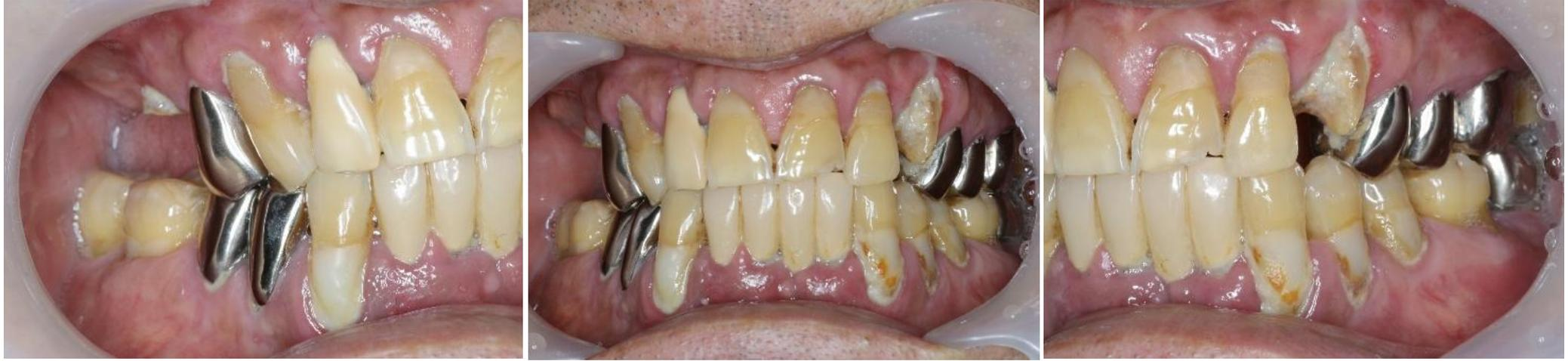

メンテナンス時:2010年 6月 21日



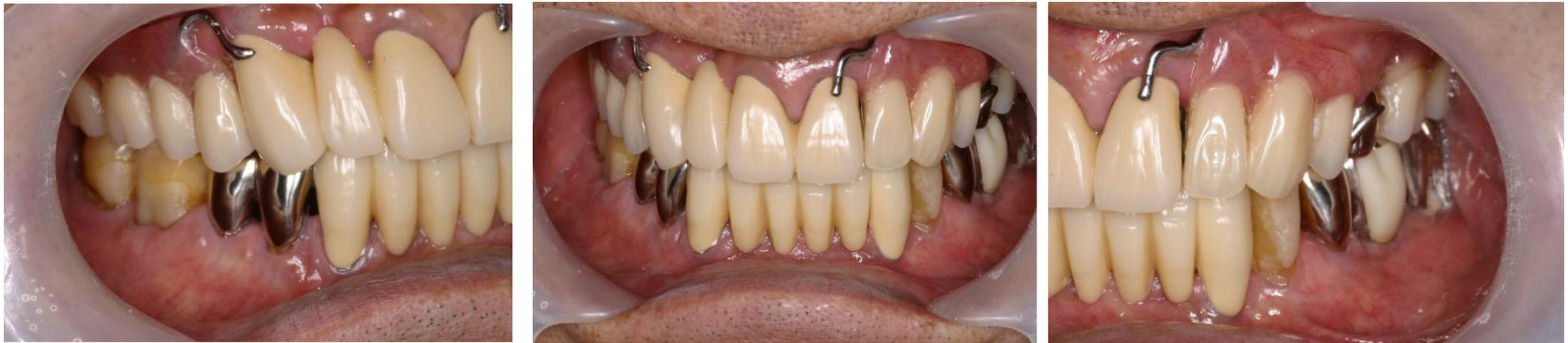

症例番号:5 申請者氏名:川里 邦夫

症例番号:5 口腔内写真

初診時:2005年 1月 22日



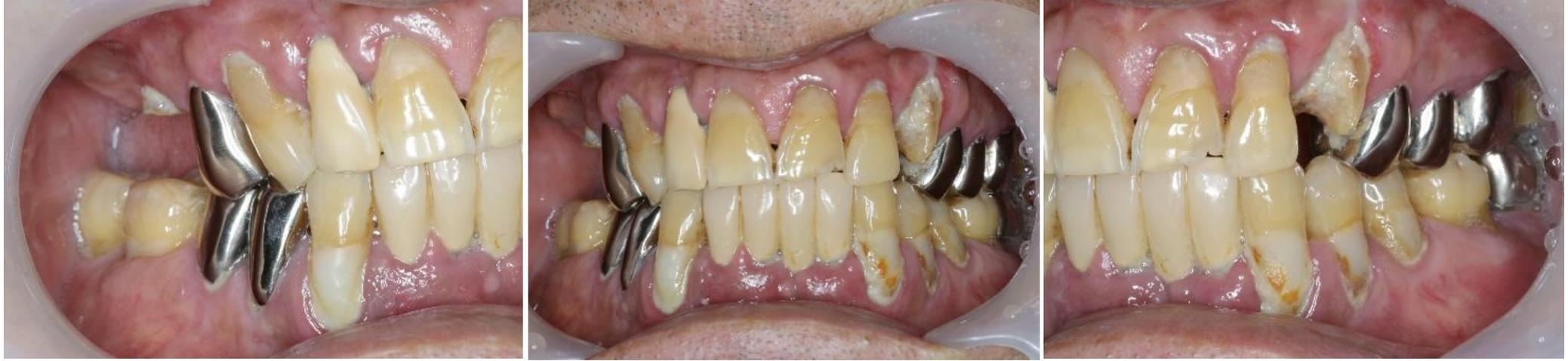

メンテナンス時:2010年 6月 21日



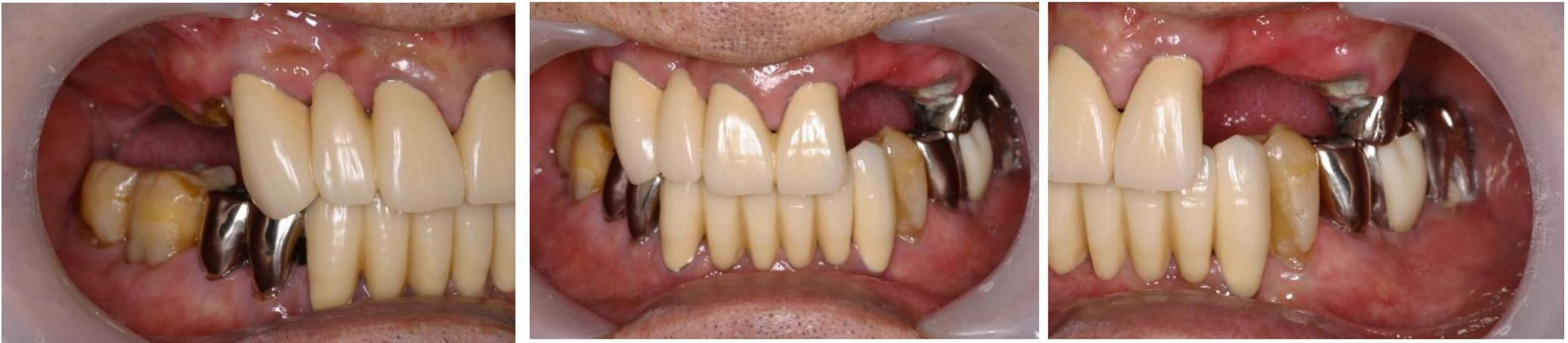

症例番号:5 申請者氏名:川里 邦夫

症例番号:5 口腔内写真・咬合面

初診時:
2005年
1月
22日



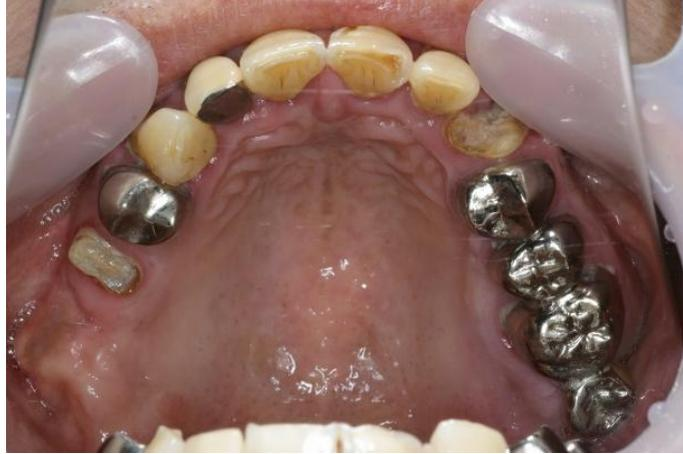

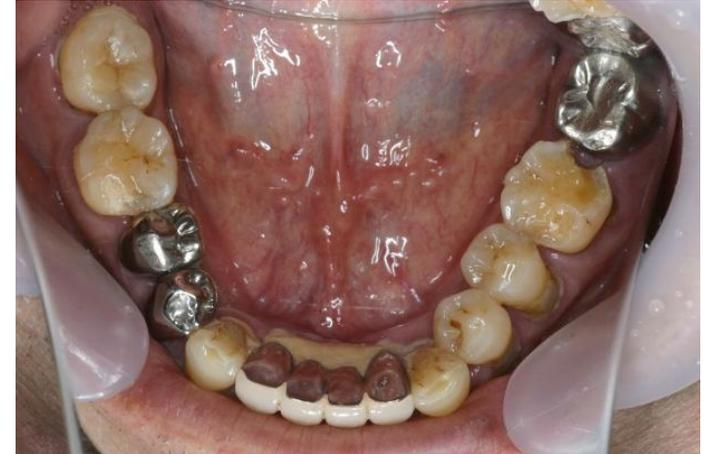

メンテナンス時:
2010年
6月
21日



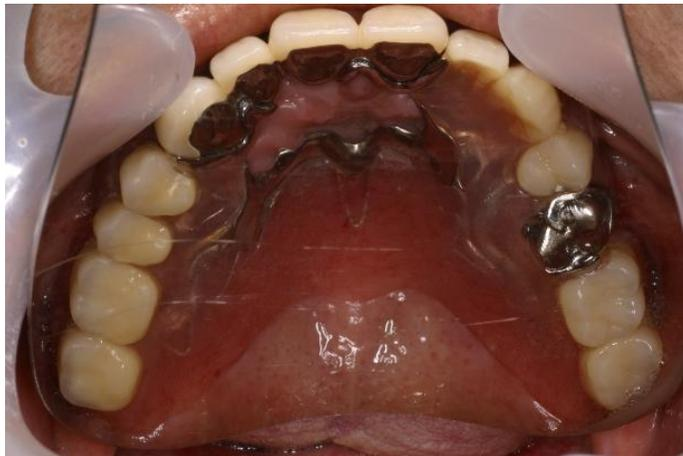

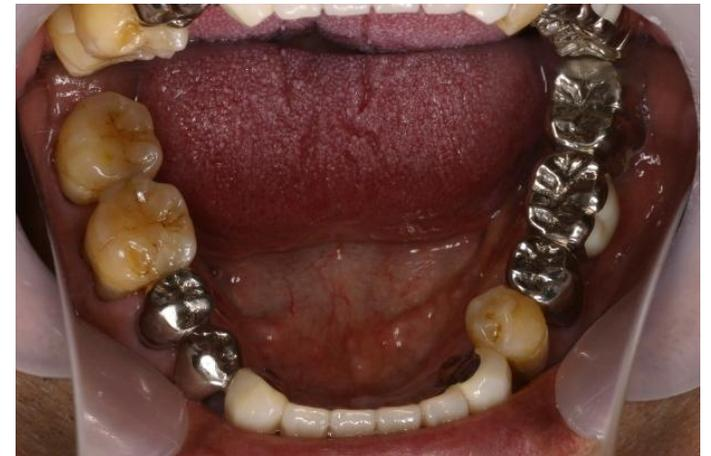

症例番号:5 申請者氏名:川里 邦夫

症例番号:5 口腔内写真・咬合面

初診時:
2005年
1月
22日



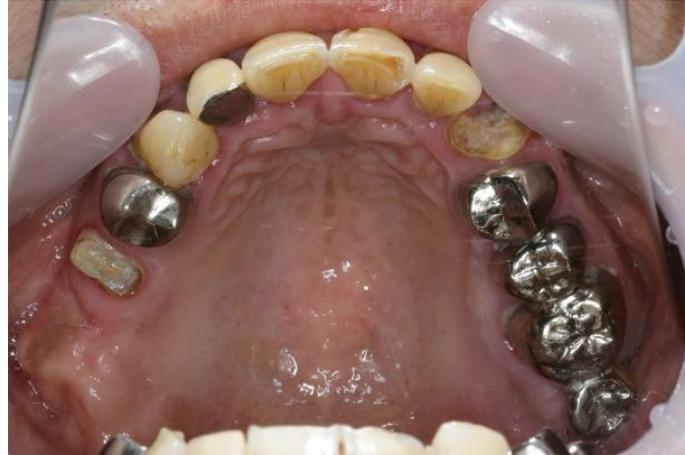

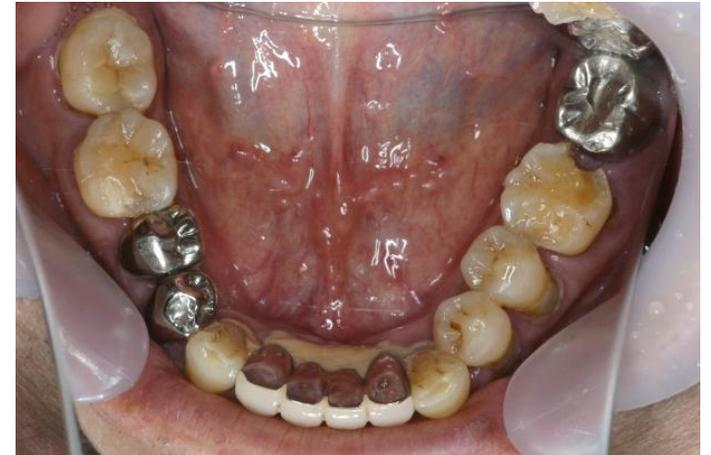

メンテナンス時:
2010年
6月
21日

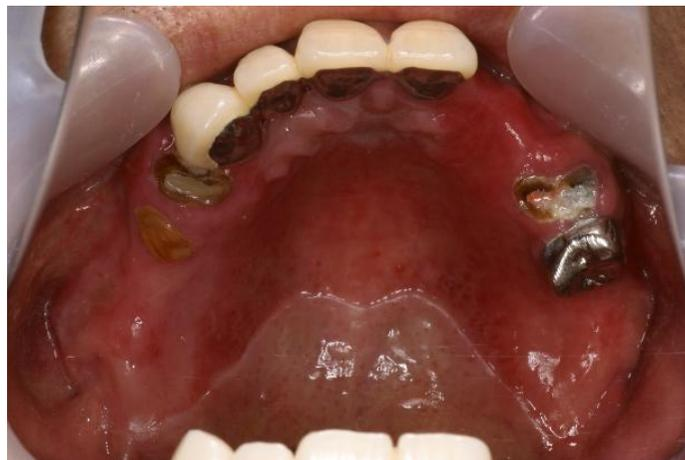

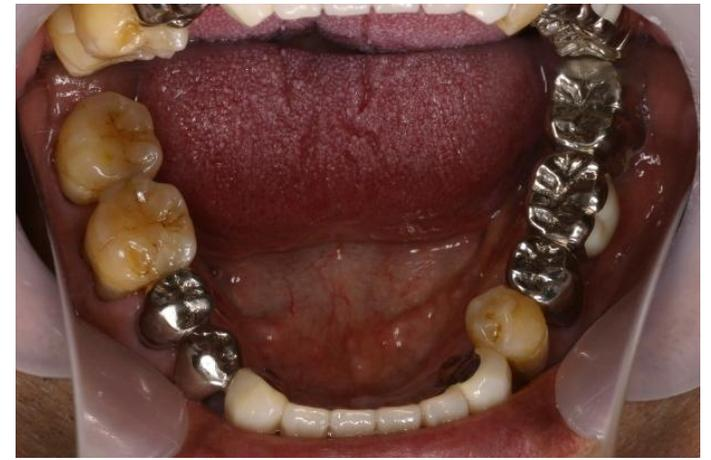

症例番号:5 申請者氏名:川里 邦夫

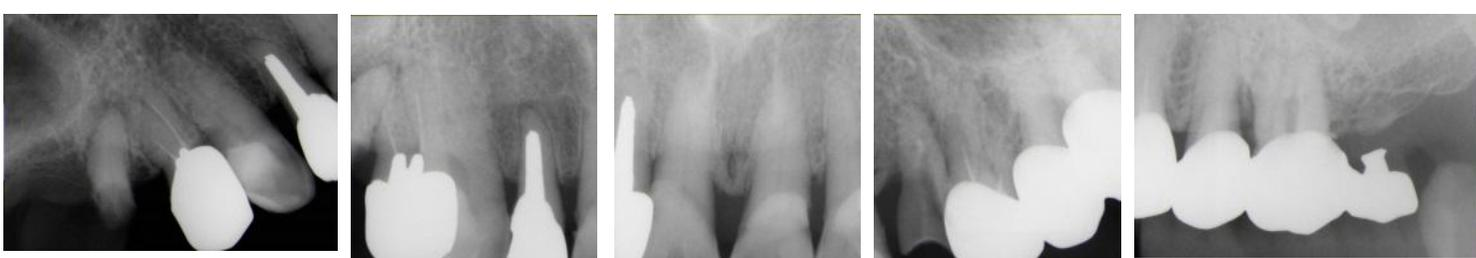

症例番号:5 X線写真

初診時:2005年1月22日



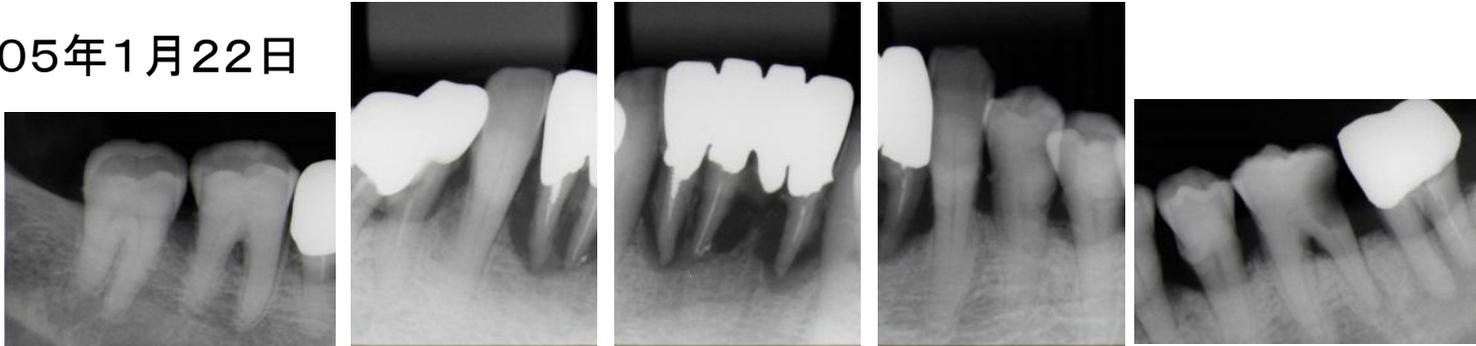

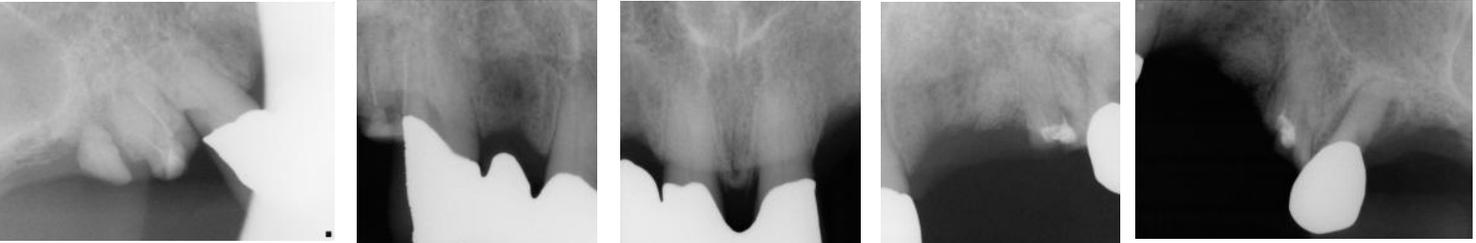

メンテナンス時:
2010年6月21日



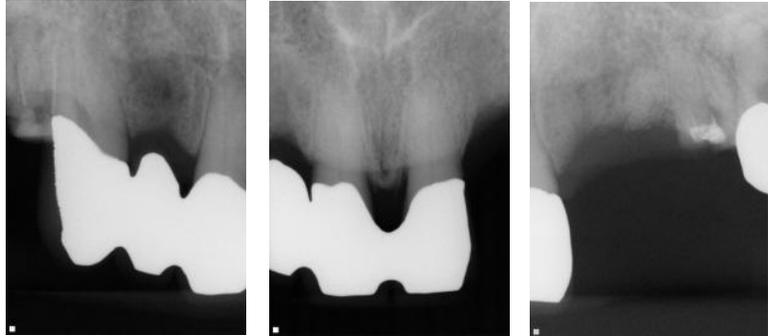

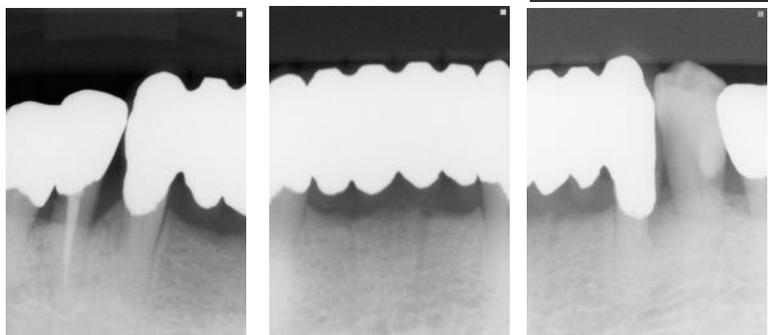

症例番号:5
申請者氏名:川里 邦夫



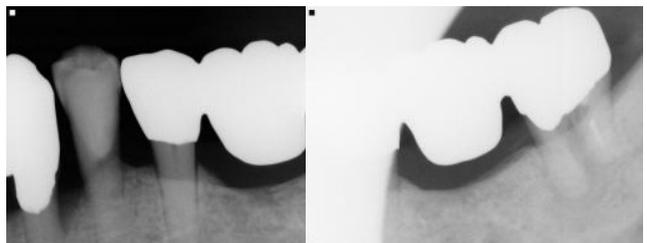

症例番号:5 歯周外科手術時:2006年 6月 24日

部位:下顎右側犬歯、第一小臼歯(43歯、44歯) 術式:歯肉剥離搔爬術

術前: 2006年 6月 24日



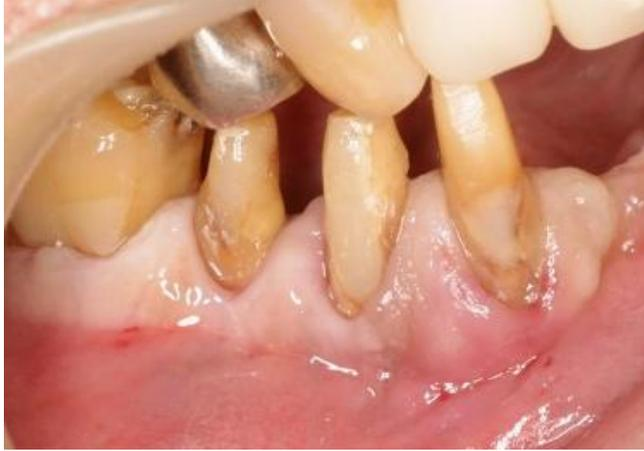

術中: 2006年 6月 24日



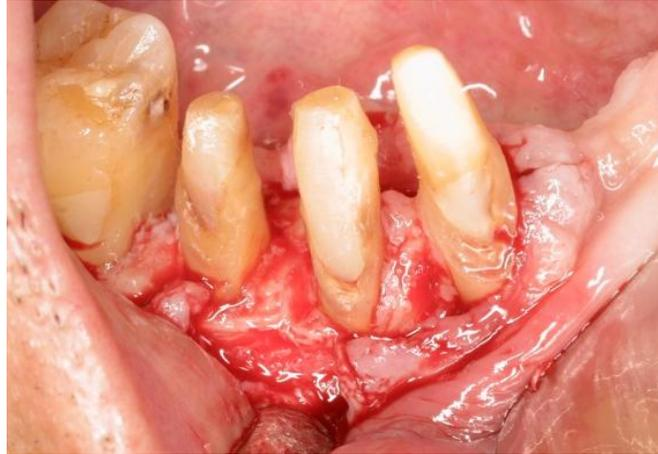

メンテナンス時:

2010年 6月 21日



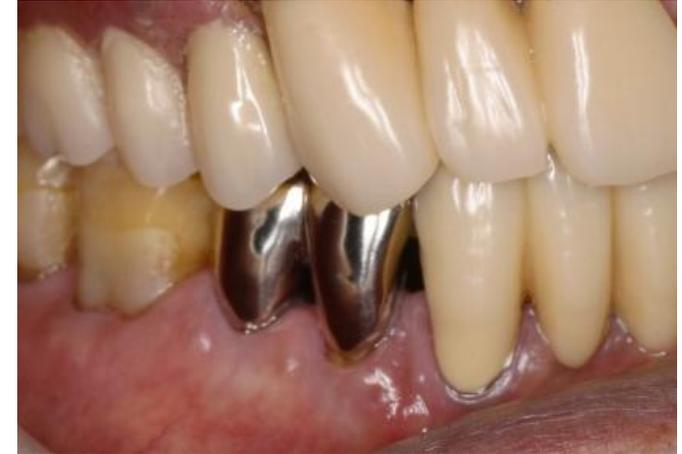

術前: 2006年 6月 4日



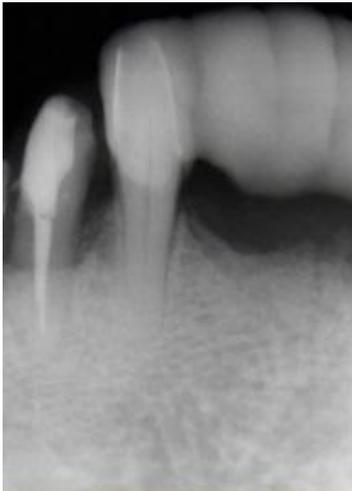

メンテナンス時:

2010年 6月 21日



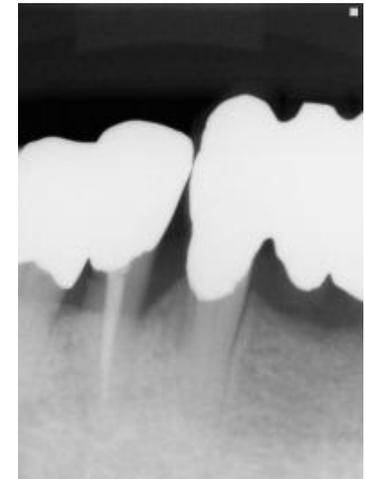

症例番号:5

申請者氏名:川里 邦夫

症例番号:5 歯周外科手術時:2006年 9月 19日
部位:下顎左側犬歯(33歯) 術式:歯肉剥離搔爬術

術前: 2006年 9月 19日



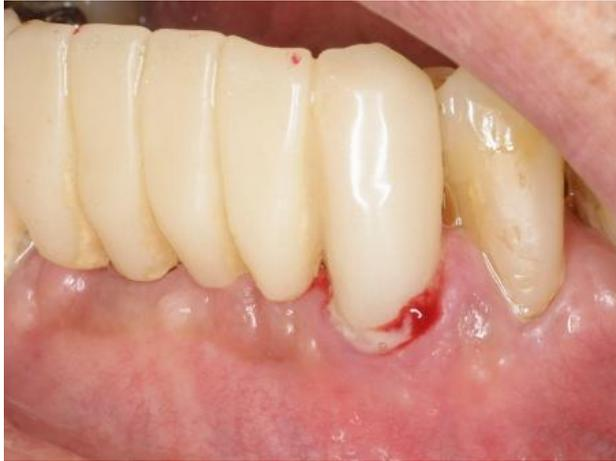

術中: 2006年 9月 19日



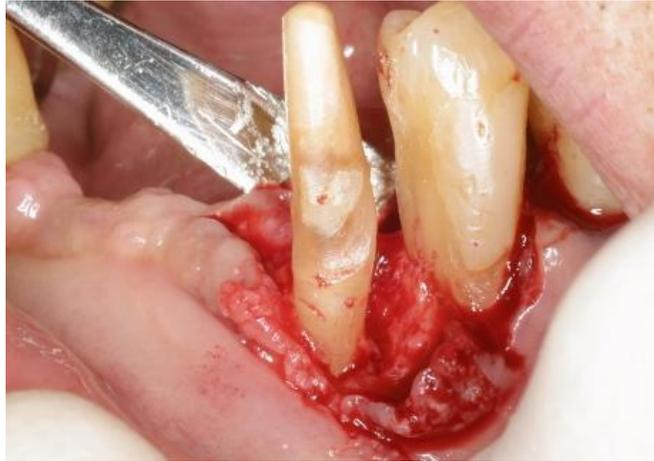

メンテナンス時:
2010年 6月 21日



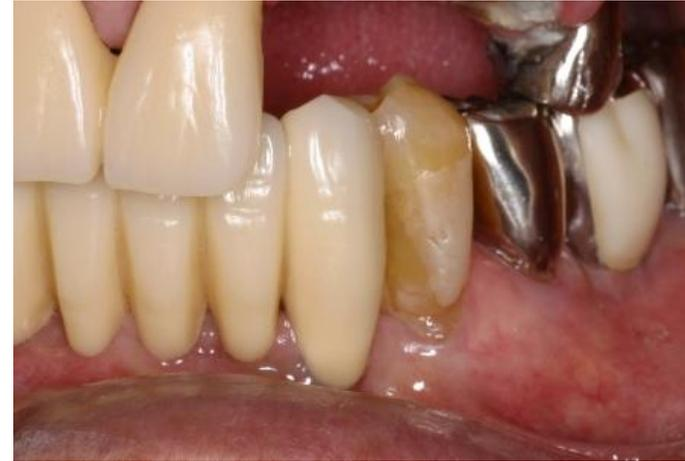

術前: 2006年 6月 4日



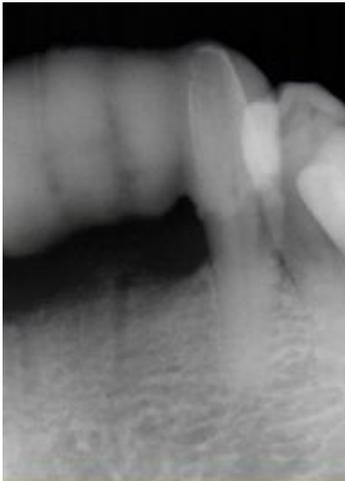

メンテナンス時:
2010年 6月 21日



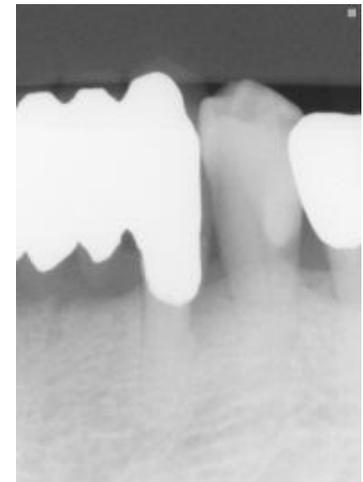

症例番号:5
申請者氏名:川里 邦夫

症例番号:5 歯周外科手術時:2007年 3月 3日

部位:下顎左側第一、第二小臼歯(34, 35歯) 術式:歯周組織再生療法EMD

術前: 2007年 3月 3日



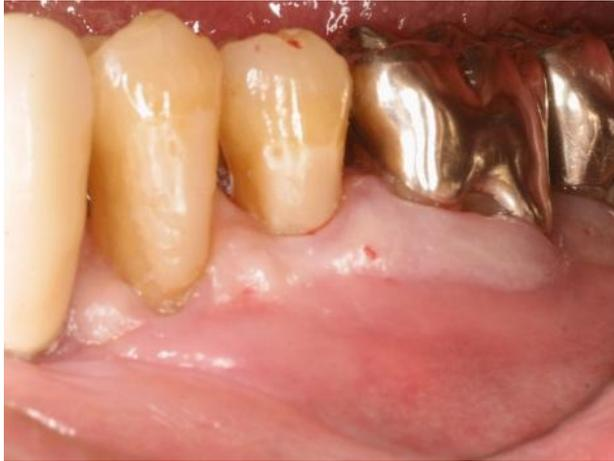

術中: 2007年 3月 3日



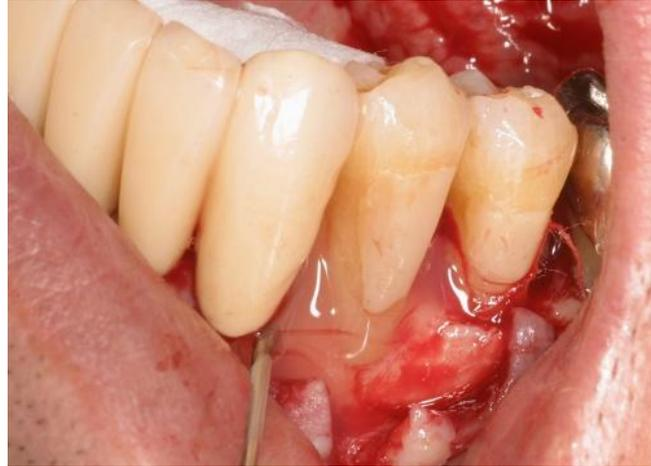

メンテナンス時:

2010年 6月 21日



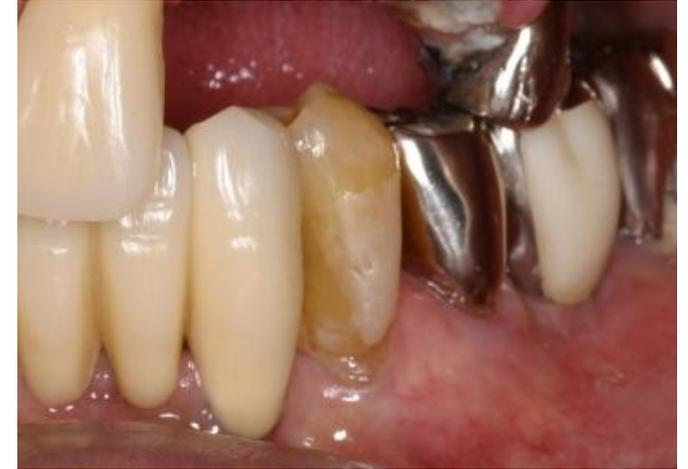

術前: 2006年 6月 4日



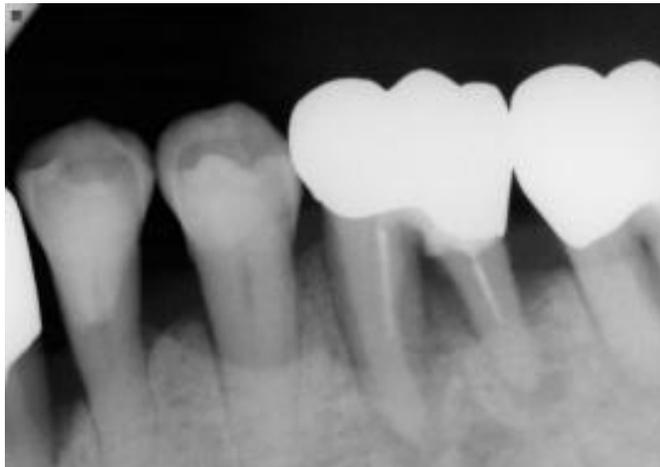

メンテナンス時:

2010年 6月 21日



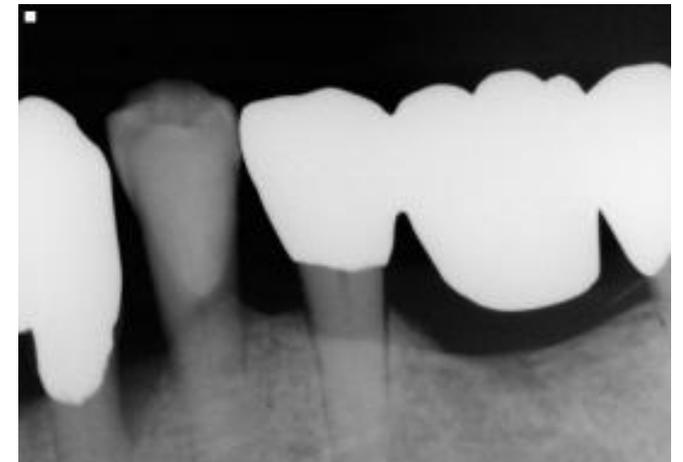

症例番号:5

申請者氏名:川里 邦夫

症例番号:5 歯周外科手術時:2007年 6月 30日

部位:下顎右側第一大臼歯(46歯) 術式:歯肉剥離搔爬術、トンネリング

術前: 2007年 6月 30日



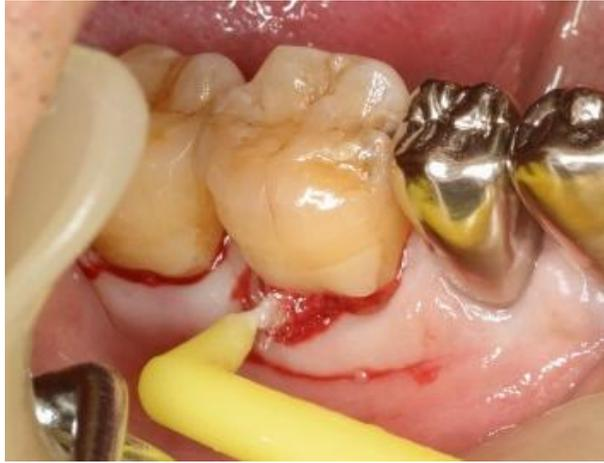

術中: 2007年 6月 30日



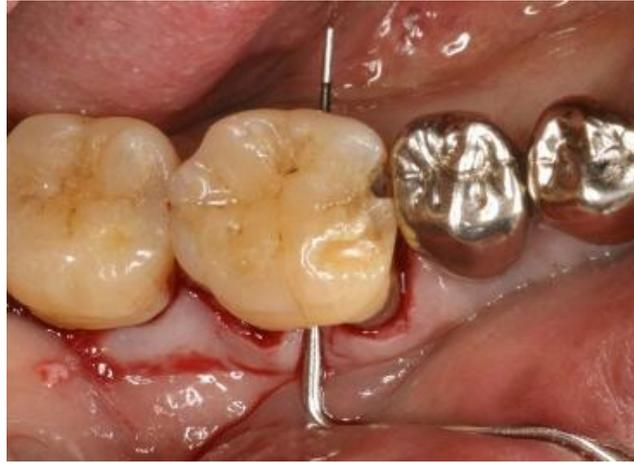

メンテナンス時:

2010年 6月 21日

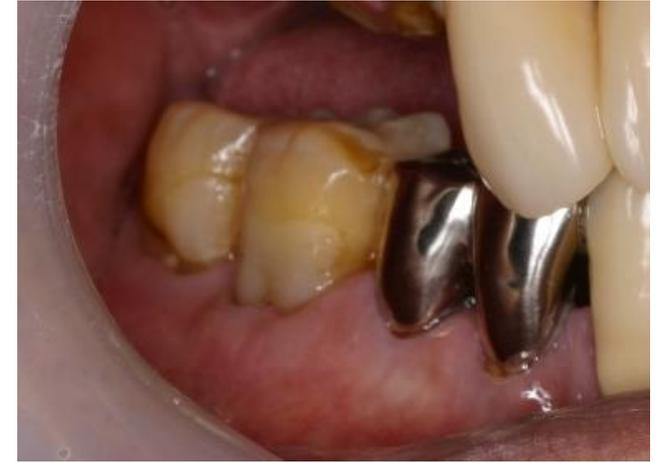

術前: 2006年 6月 4日



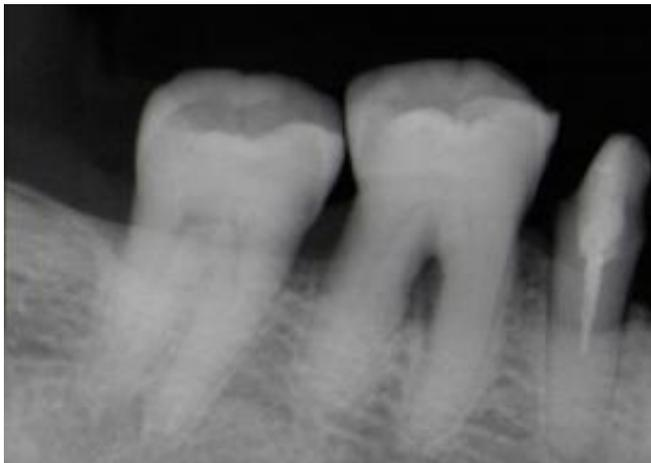

メンテナンス時:

2010年 6月 21日



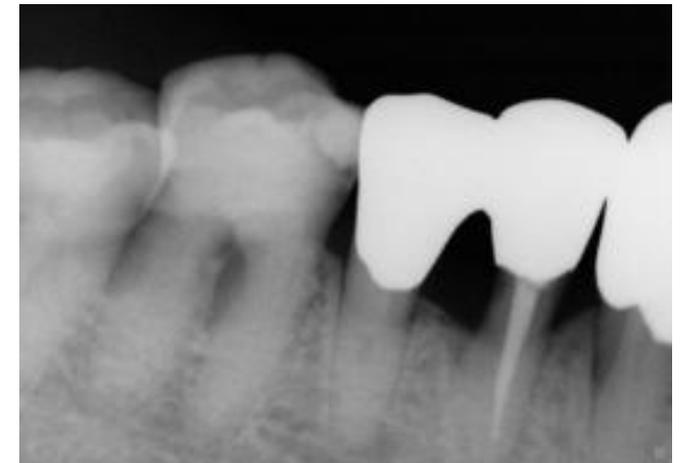

症例番号:5

申請者氏名:川里 邦夫

症例番号:5 歯周外科手術時:2008年 7月 12日

部位:上顎左側第一、第二小臼歯(24, 25歯) 術式:歯肉剥離搔爬術

術前: 2007年 7月 12日



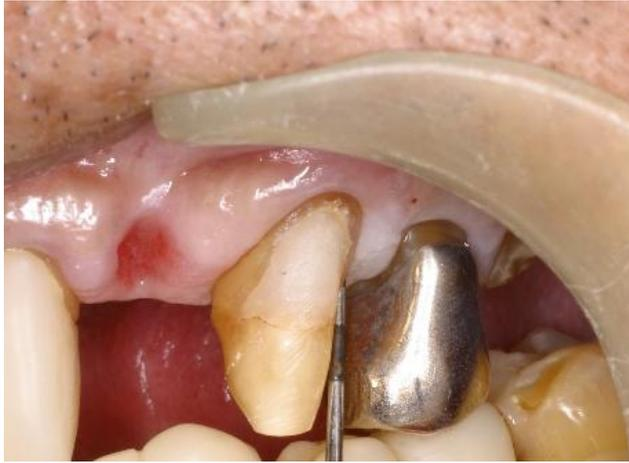

術中: 2007年 7月 12日

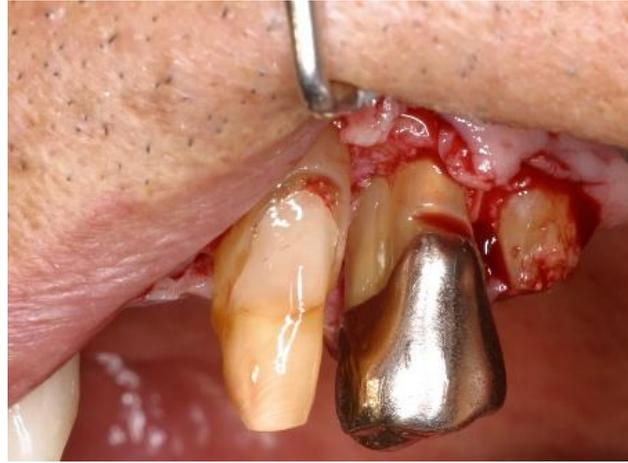

メンテナンス時:

2010年 6月 21日

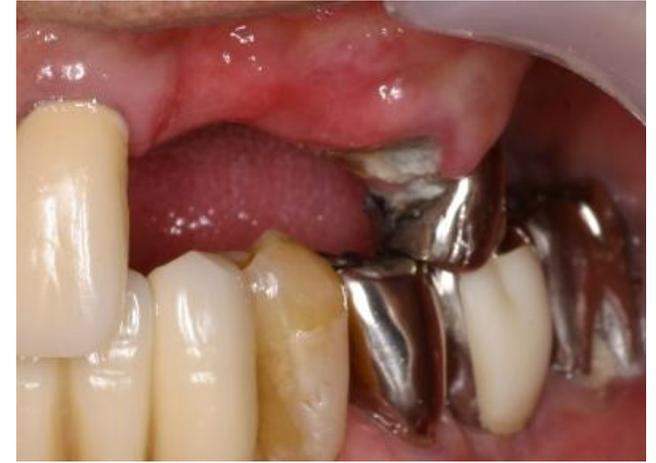

術前: 2007年 6月 22日



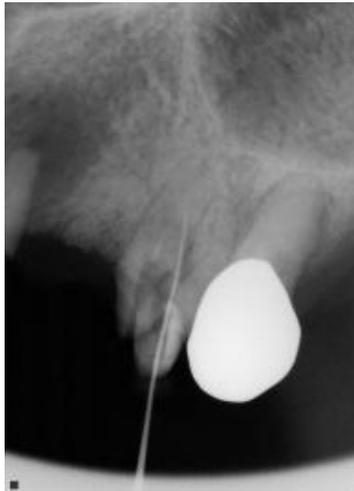

メンテナンス時:

2010年 6月 21日



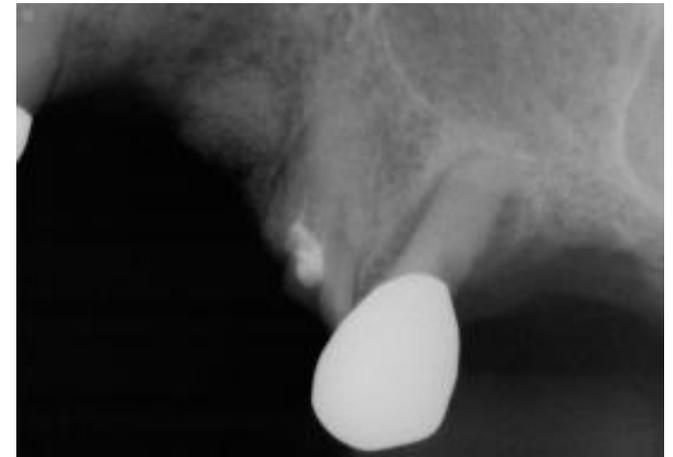

症例番号:5

申請者氏名:川里 邦夫